

# **PROVA PRATICA 3**

## **CASO CLINICO**

### **RNM ENCEFALO**

# **DESCRIZIONE DELLE IMMAGINI RNM E IPOTESI DIAGNOSTICHE**

## **Donna di 21 anni nel 2002**

- **Difetto interatriale di piccole dimensioni con shunt sn - dx**
- **Episodi di cefalea da alcuni anni, in particolare nei fine settimana**
- **Circa 4 anni fa ricovero in Urologia per colica renale dx.**
- **Non riferita familiarità per malattie ereditarie.**

**Motivo del ricovero: episodio comiziale verificatosi a domicilio. Successivo episodio in P.S. La paziente non ricorda l'accaduto. La madre riferisce di aver sentito un rumore “come di qualcuno che si soffiava il naso”. Ha trovato la figlia vicino al letto, con occhi aperti; chiamata non rispondeva, con morsicatura della lingua, senza incontinenza sfinterica. In P.S. viene descritta una crisi generalizzata.**

**Obiettività neurologica all'ingresso: l'esame neurologico è sostanzialmente negativo a parte slivellamento al Mingazzini per slivellamento di 3-4 cm agli arti dx. A livello cutaneo si segnala nevo di 1 cm al braccio dx e una discromia caffè-latte al cavo popliteo sn. Due ciste cutanee del cuoio capelluto**



**SERVIZIO SANITARIO REGIONALE  
EMILIA-ROMAGNA**

Azienda Unità Sanitaria Locale di Modena

**Concorso disciplina Neurologia – AUSL  
Modena**

**Decisione n. 2366 del 19-9-2024**

Pz ancora seguita; in terapia con Tegretol; non ha avuto altre crisi epilettiche

Pz ancora seguita; in terapia con Tegretol; non ha avuto altre crisi epilettiche

**EEG: anomalie lento-irritative in sede temporale dx.**

- **La Pz è ancora seguita, in terapia con Tegretol; non ha presentato altre crisi epilettiche**
- **La Pz è stata sottoposta a due interventi al rachide per sindrome midollare**



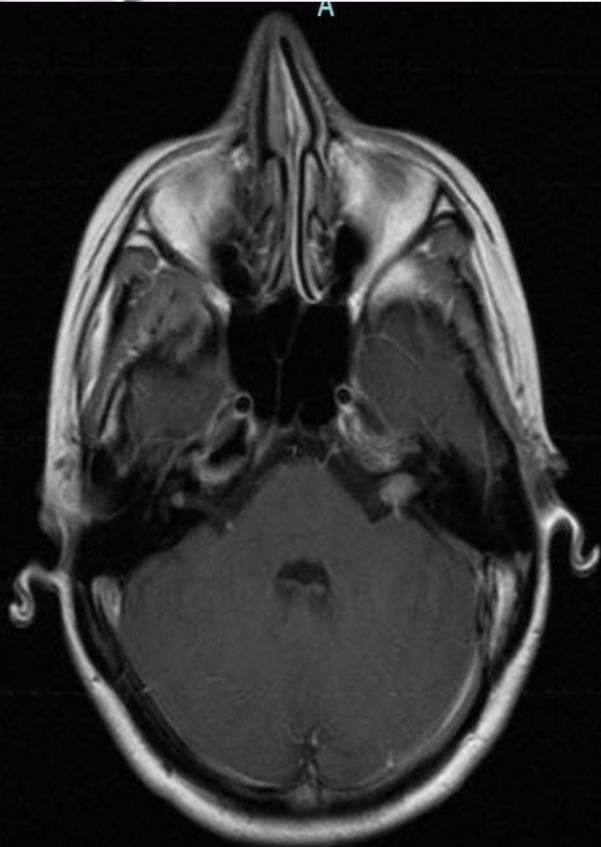

Ospedale Ramazzini Carpi  
RM CEREBRALE TRONCO ENCEFALICO MDC  
AX SE T1 +C  
23/07/2002, 09:15:35  
407768  
No  
LOC: -28,10  
THK: 5 SP: 6  
HFS

RNM encefalo 2002



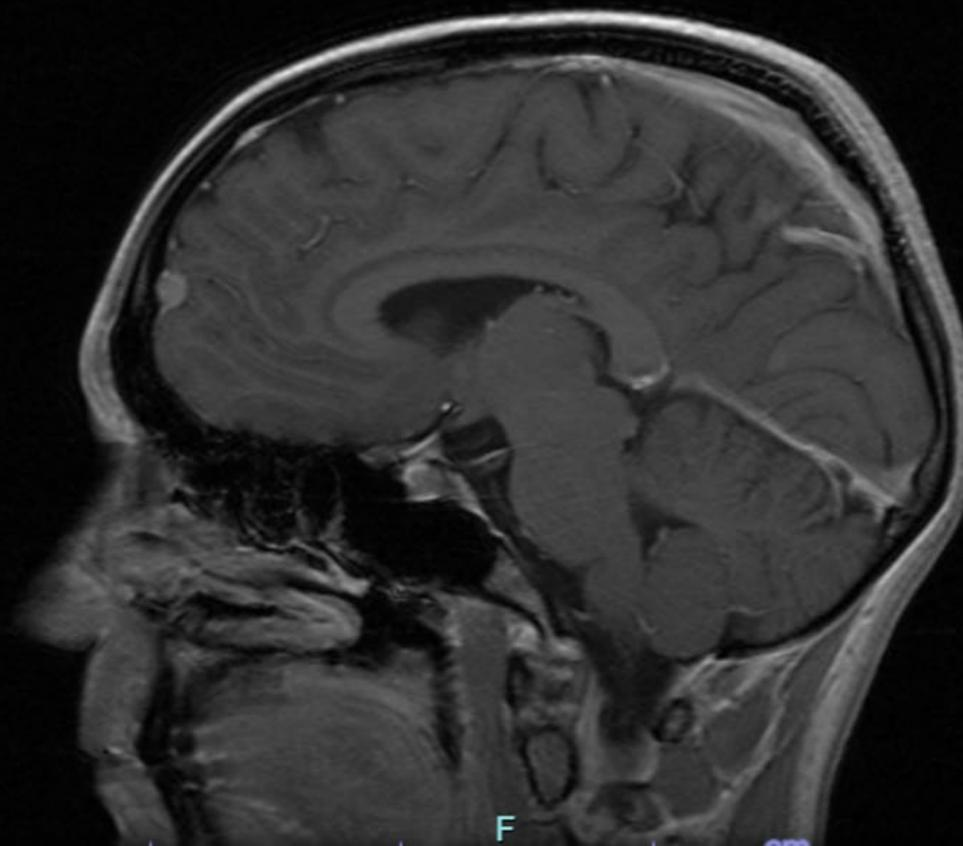

Ospedale Ramazzini Ca  
RM CEREBRALE TRONCO ENCEFALICO M  
COR ST  
23/07/2002, 09:06:  
4077

LOC: -1,  
THK: 4 SP  
H

RM CEREBRALE TRONCO ENCEFALICO MD  
AX FLAIR(224  
23/07/2002, 09:00:4  
40776

LOC: 23,7  
THK: 4 SP:  
HF

MRS4GEM  
Z: 1,04 E  
C: 22  
W: 44

DFOV: 68,1x 24cm  
TM: 21 SF:



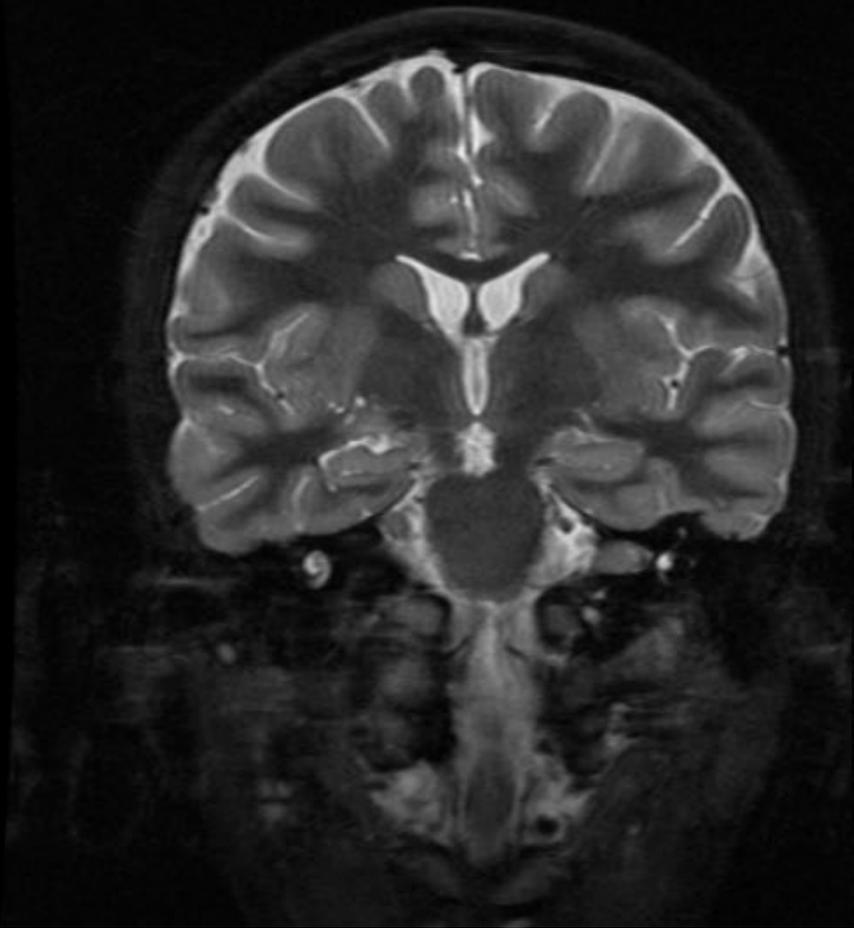

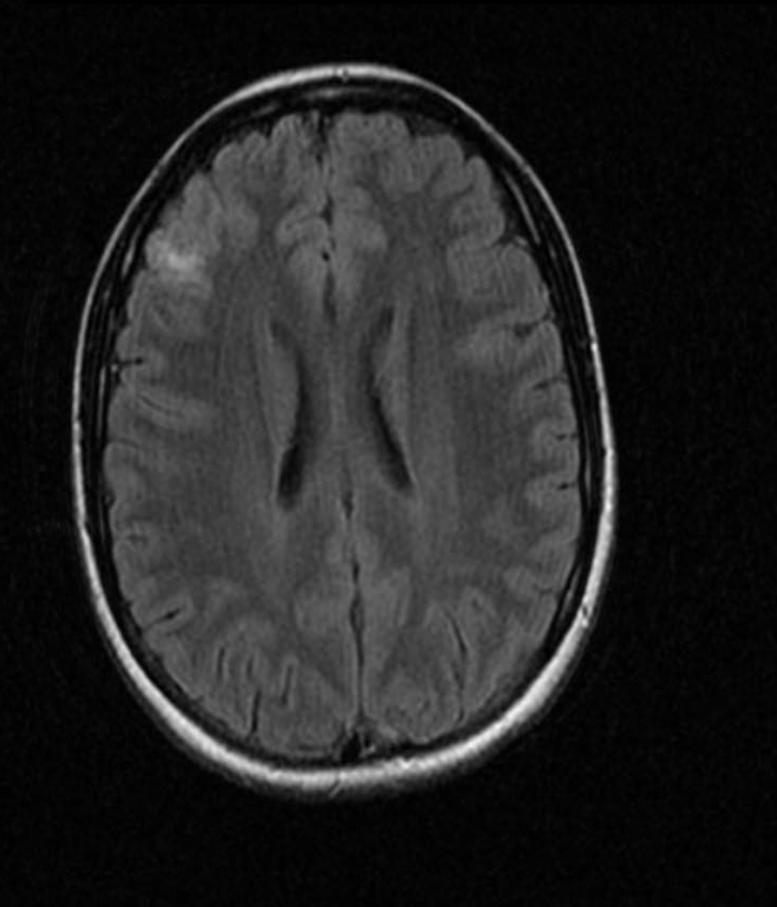

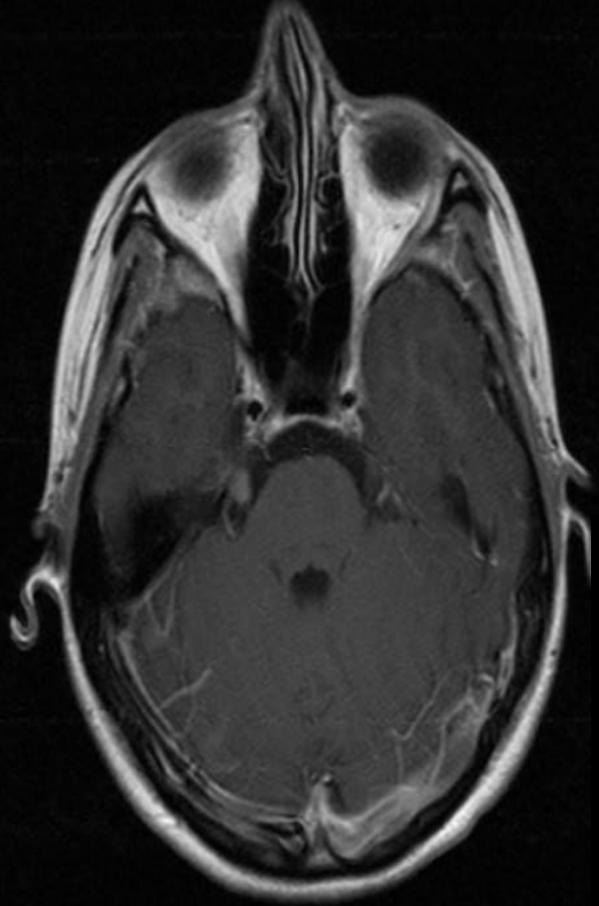

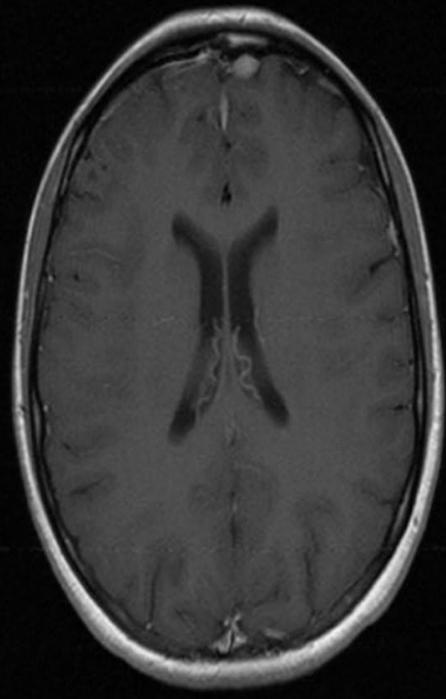

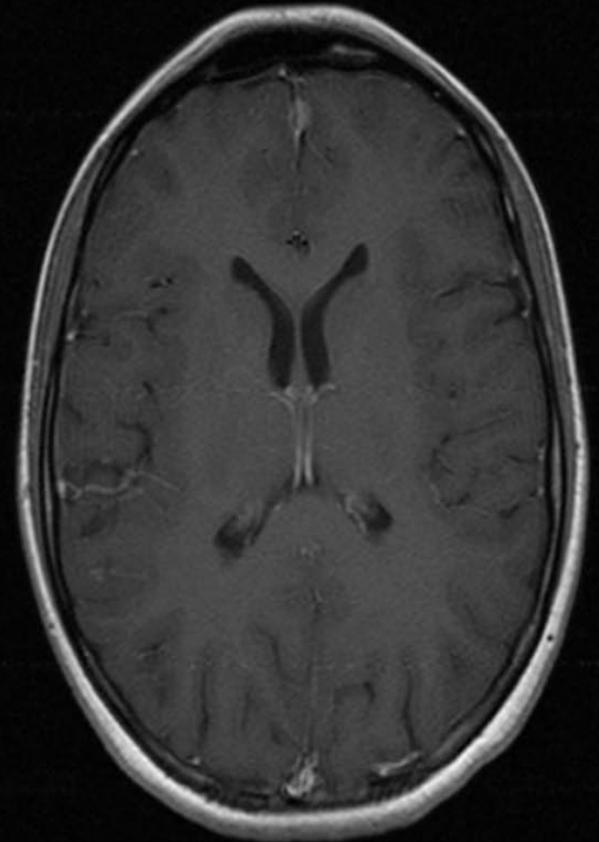

HFS

L

# RNM 2004

Ospedale Ramazzini  
RM SPINALE CERVICALE  
SAG SE  
19/05/2004, 09:51  
5  
10  
LOC

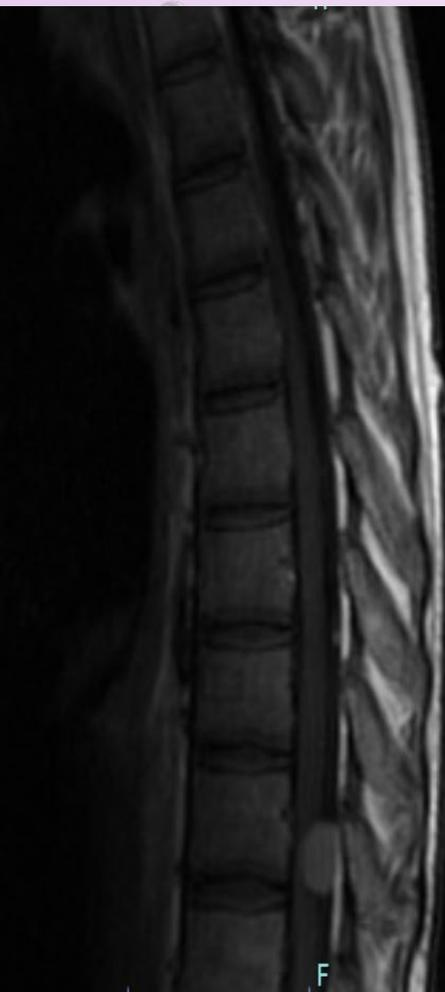

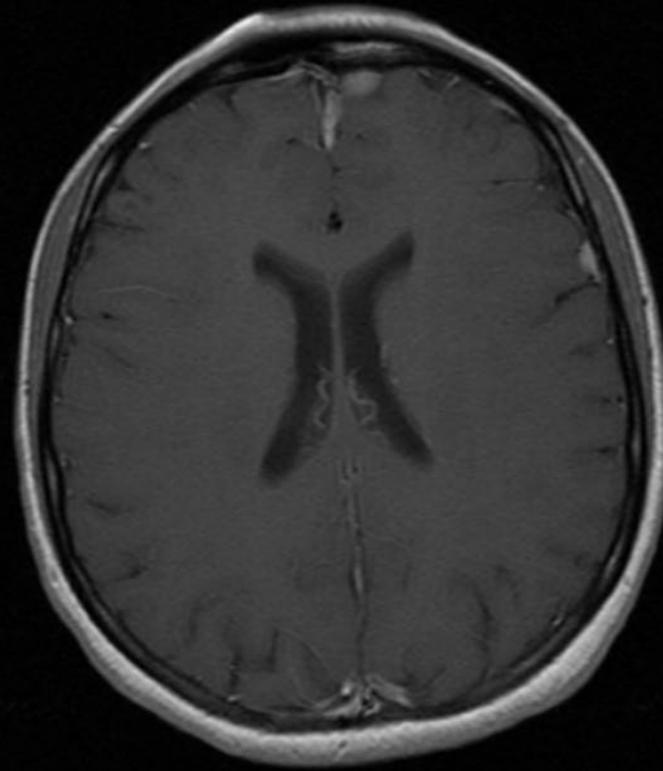

RM CEREBRALE TRONCO ENCEFALICO I  
AX SE T1  
19/05/2004, 08:51  
548  
10 D  
LOC: 18  
THK: 5 S

MRS4G  
Z: 1,0  
C:  
W: 1

DFOV: 68,1x 24,000

# RNM 2020



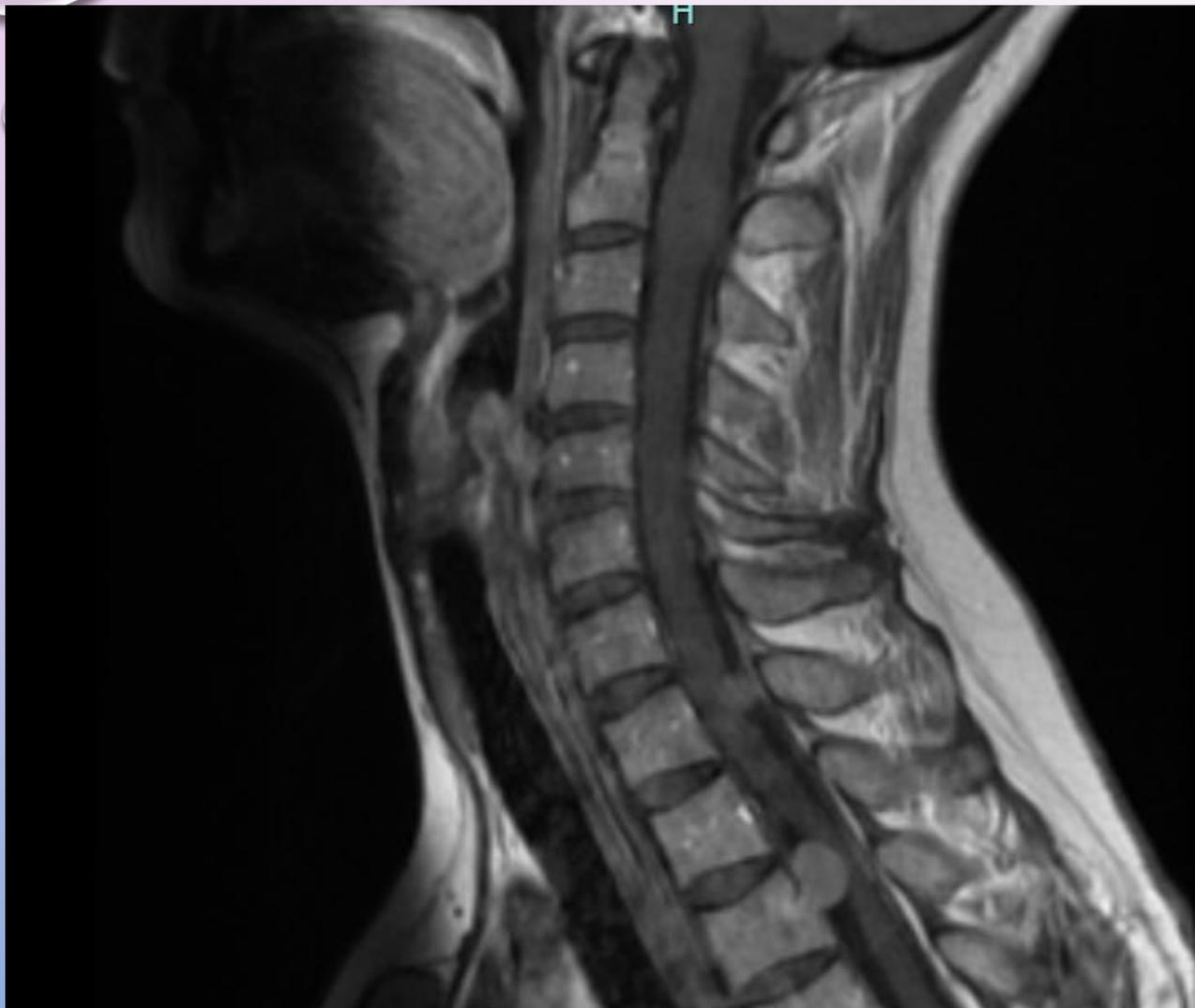

Ospedale di Carpi - MO  
RM ENCEFALO SENZA E CON MDC - RX00474

Sag T1 3mm +C

20/10/2020, 15:13:53

607758700

Yes DOTA

LOC: -0,83

THK: 3 SP: 3,30

HFS

P

GEMSCA

Z: 2,09

C: 1060

W: 2121

DFOV: 56,8x 20,001cm

Ospedale di Carpi  
RM ENCEFALO SENZA E CON MDC - RX00  
AX CUBE FS  
26/04/2023, 10:0  
610448  
gd  
LOC:  
THK: 1 SP

**RNM 2023**



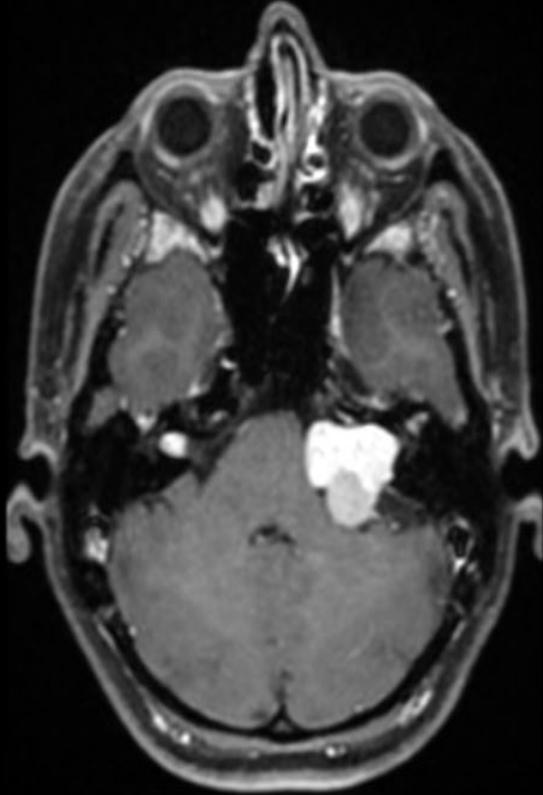

P

RM ENCEFALO SENZA E CON MDC - RX00474  
AX CUBE FS +0  
26/04/2023, 10:06:27  
610448497  
gd YES  
LOC: 26,05  
THK: 1 SP: --  
HFS



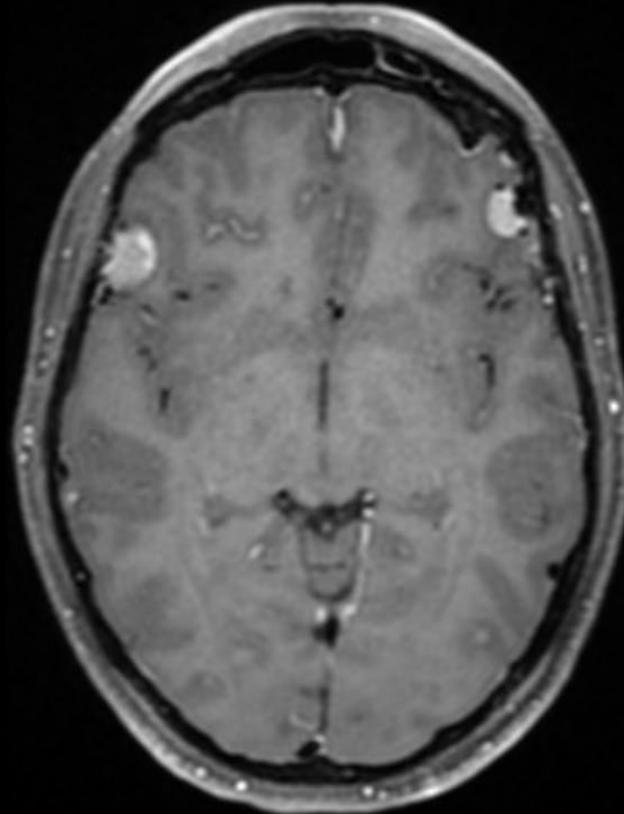

L

MR, SdC, Account  
GEMSC  
Z: 1,04  
C: 343  
W: 674  
DFOV: 68,1x 24cm  
TM: 71 GF: 200

# RNM 2023

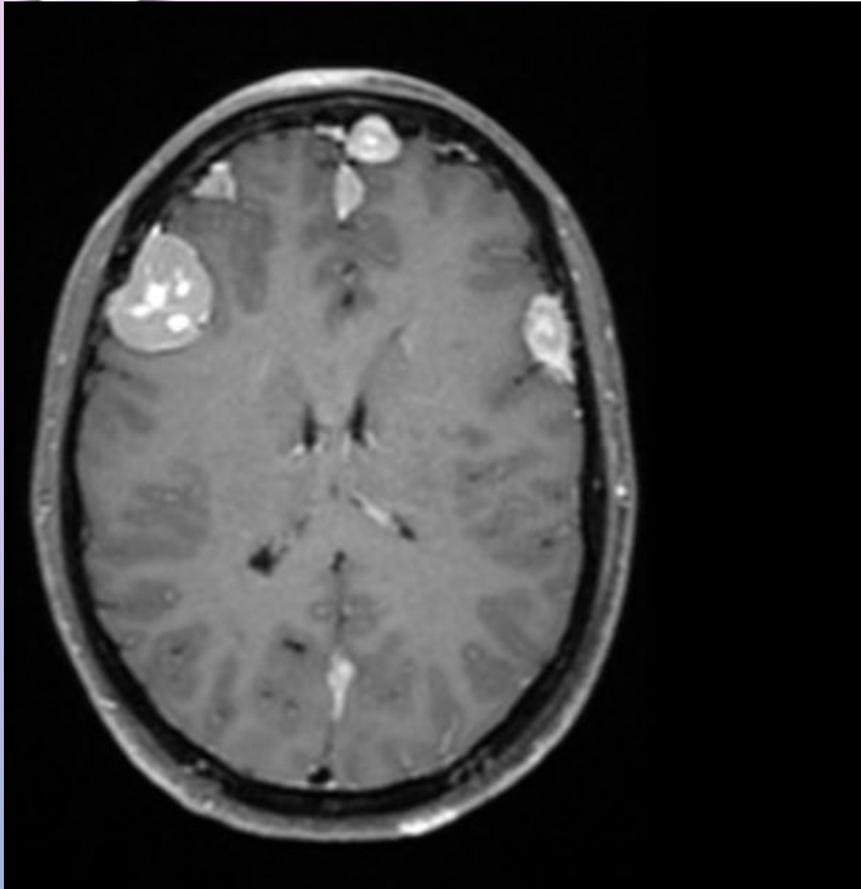

Ospedale di Carpi - MC  
RM ENCEFALO SENZA E CON MDC - RX00474  
AX CUBE FS +C  
26/04/2023, 10:06:27  
610448497  
gd YES  
LOC: 42,08  
THK: 1 SP: ---  
HFS

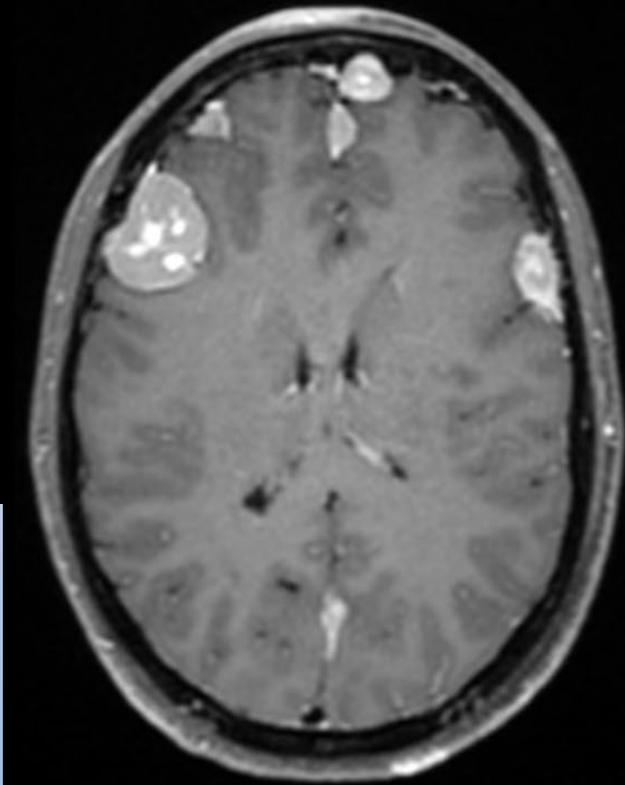

Ospedale di Carpi - MC  
RM ENCEFALO SENZA E CON MDC - RX00474  
AX CUBE FS +C  
26/04/2023, 10:06:27  
610448497  
gd YES  
LOC: 42,08  
THK: 1 SP: ---  
HFS

---  
MR, SdC, Account  
GEMSCA  
Z: 1,04   
C: 343  
W: 674  
DEOV: 68.1x 24cm



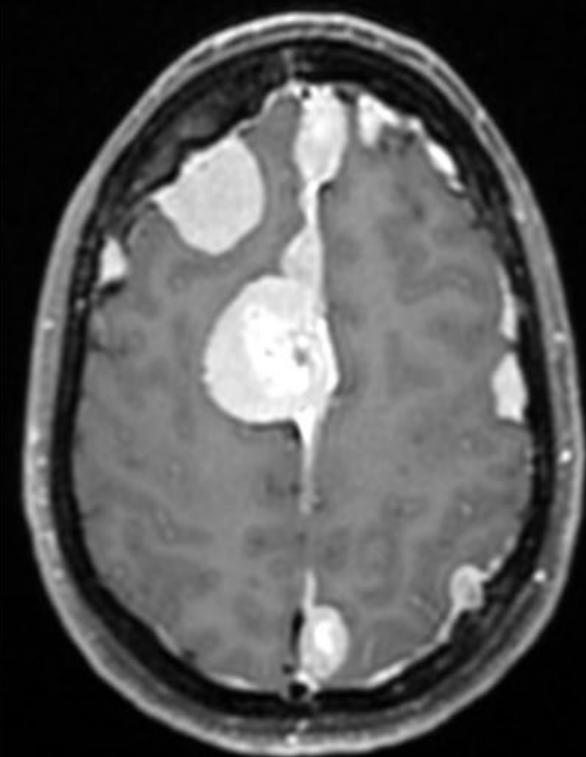

RM ENCEFALO SENZA E CON MDC - RX00474  
AX CUBE FS +C  
26/04/2023, 10:06:27  
610448497  
gd YES  
LOC: 63,77  
THK: 1 SP: ---  
HFS



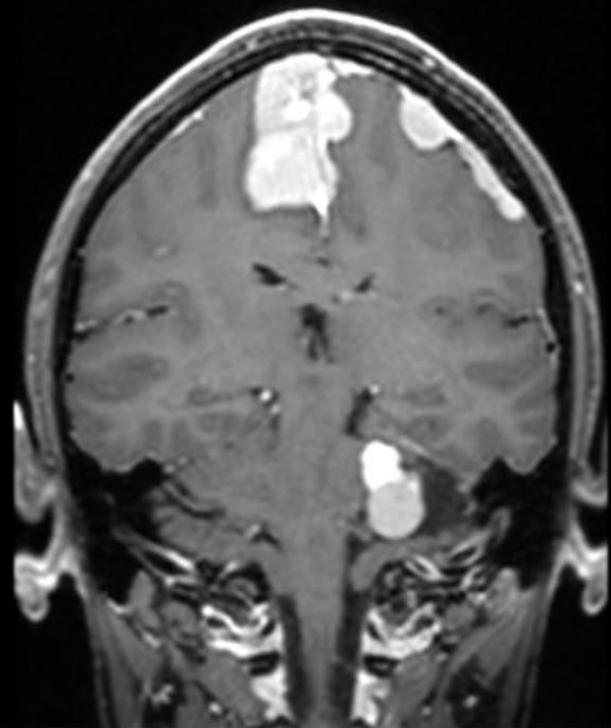

RM ENCEFALO SENZA E CON MDC - RX00474  
COR CUBE FS +C  
26/04/2023, 10:06:27  
610448497  
gd YES  
LOC: -44,65  
THK: 1 SP: ---  
HFS

L

---  
MR, SdC, Account  
GEMSCA  
Z: 1,04   
C: 343



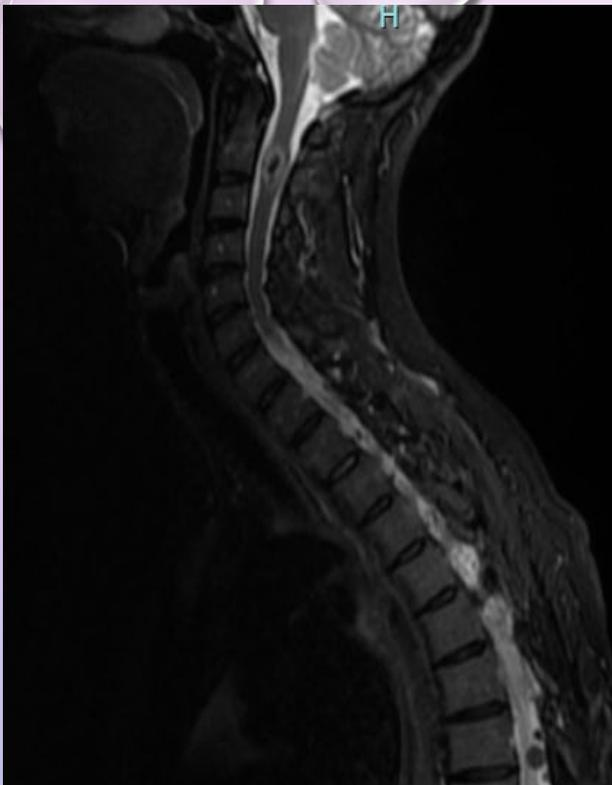

Ospedale di Carpi - MC  
RM ENCEFALO SENZA E CON MDC - RX00474  
Sag STIR c-d  
26/04/2023, 09:38:12  
610448497  
---  
LOC: 1,28  
THK: 3,50 SP: 3,80  
HFS  
P



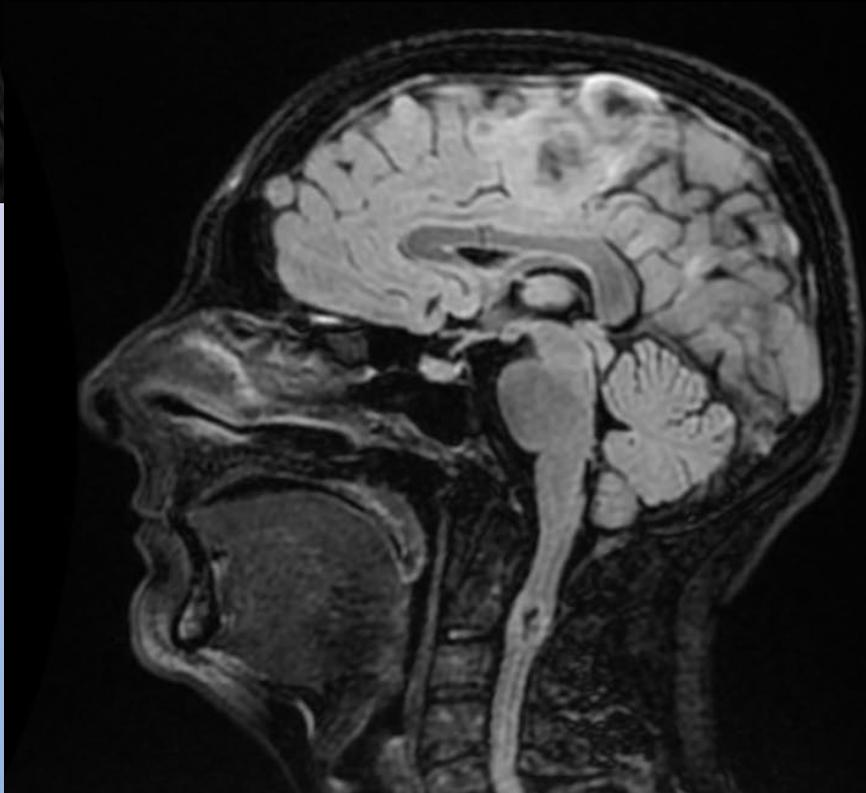

Ospedale di Carpi - MC  
RM ENCEFALO SENZA E CON MDC - RX00474  
Sag 3D FLAIR FS  
26/04/2023, 09:15:49  
610448497  
---  
LOC: 3,27  
THK: 1,80 SP: 0,90  
HFS  
P  
---  
---  
GEMSCA  
Z: 1,04   
C: 799  
W: 1598