

PROVA PRATICA 2

CASO CLINICO EMG
DESCRIZIONE DEL TRACCIATO
EMG ED IPOTESI DIAGNOSTICHE

Uomo di 70 aa

Febbraio 2022: Il Pz aveva iniziato ad avvertire impotenza funzionale all'arto superiore destro e agli arti inferiori, ad evoluzione progressiva. Il disturbo è nettamente peggiorato nel tempo, caratterizzandosi come un disturbo di forza e sensibilità distale all'arto superiore destro e con iniziale difficoltà nella deambulazione

EON (sintesi)

Nervi cranici: riferisce diplopia nello sguardo verso dx, come da deficit del retto laterale di dx.

AA.SS.: ipostenia AASS, prevalente a dx e in sede distale. Ipotrofia muscoli interossei delle mani

AA.II.: Ipostenia AAll.

ROT: ipoevocabili, simmetrici agli AASS. Agli AAll rotulei deboli, achillei assenti . Non clono.

**Sensibilità: ipoestesia tattile a calza e guanto. Ipopallestesia distale
AAll**

ANAMNESI PATOLOGICA REMOTA:

- **Diabete Mellito in terapia da almeno 40 anni. Negli ultimi 25 aa ha assunto insulina.**
- **In data 26/02/2022. intervento alla prostata per IPB con ritenzione urinaria. Tale intervento è stato eseguito con anestesia tronculare.**
- **Cataratta bilaterale. Maculopatia.**
- **Vaccinato contro Sars-Cov2 con 3 dosi, l'ultima a Giugno 2022.**
- **Peso: 82 kg**

- **RM CERVICALE: multiple ernie focali posteriori centrali interessanti il midollo. Degenerazione C5-C7 con bulging discale con basculazione posteriore del midollo senza compressione.**
- **RM COLONNA LS: L3-L4 protrusione discale con impegno del terzo caudale del forame di coniugazione destro; L4-L5 protrusione discale con impegno del terzo caudale di entrambi i forami di coniugazione; probabile angioma nel soma di L4; L5-S1 protrusione discale con ernia sottoligamentosa mediana con impronta lieve sottodurale; canale rachideo nei limiti di norma per ampiezza**

**Concorso disciplina Neurologia – AUSL
Modena
Decisione n 2366 del 19-9-2024**

**RNM encefalo: lesione ischemica recente della
corona radiata dx. Segni di atrofia**

**Ab onconeurali , anti gangliosidi, anti MAG:
negativo**

Liquor C.R.

Colore: incolore Aspetto: limpido

Proteine: 109 mg/dl (vn 20 - 50)

Cellule: 3 (vn < 4) IEF: mirror pattern



SERVIZIO SANITARIO REGIONALE
EMILIA-ROMAGNA
Azienda Unità Sanitaria Locale di Modena

**Concorso disciplina Neurologia – AUSL
Modena
Decisione n 2366 del 19-9-2024**

EMG



Concorso disciplina Neurologia – AUSL
Modena
Decisione n 2366 del 19-9-2024

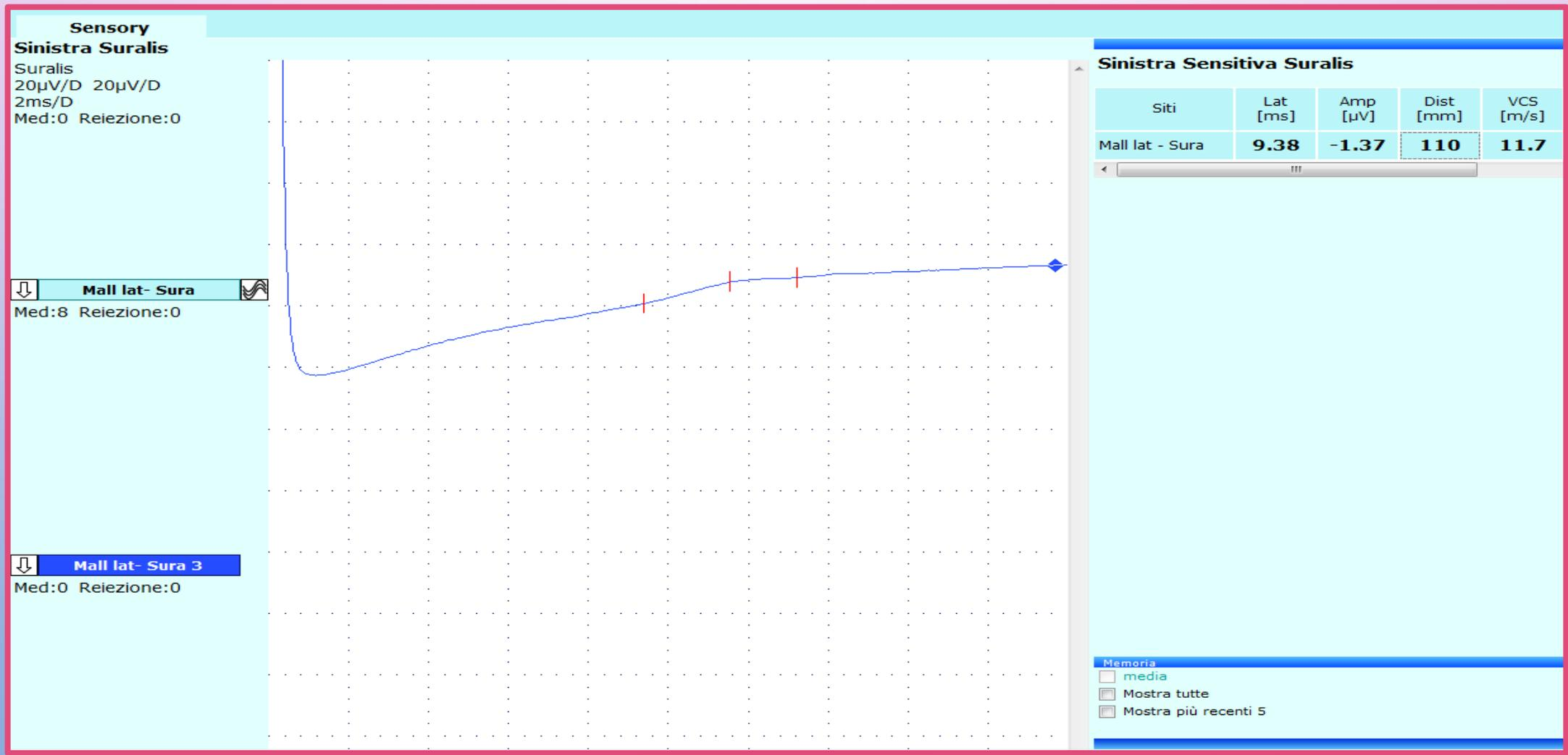

**Concorso disciplina Neurologia – AUSL
Modena**

Decisione n 2366 del 19-9-2024

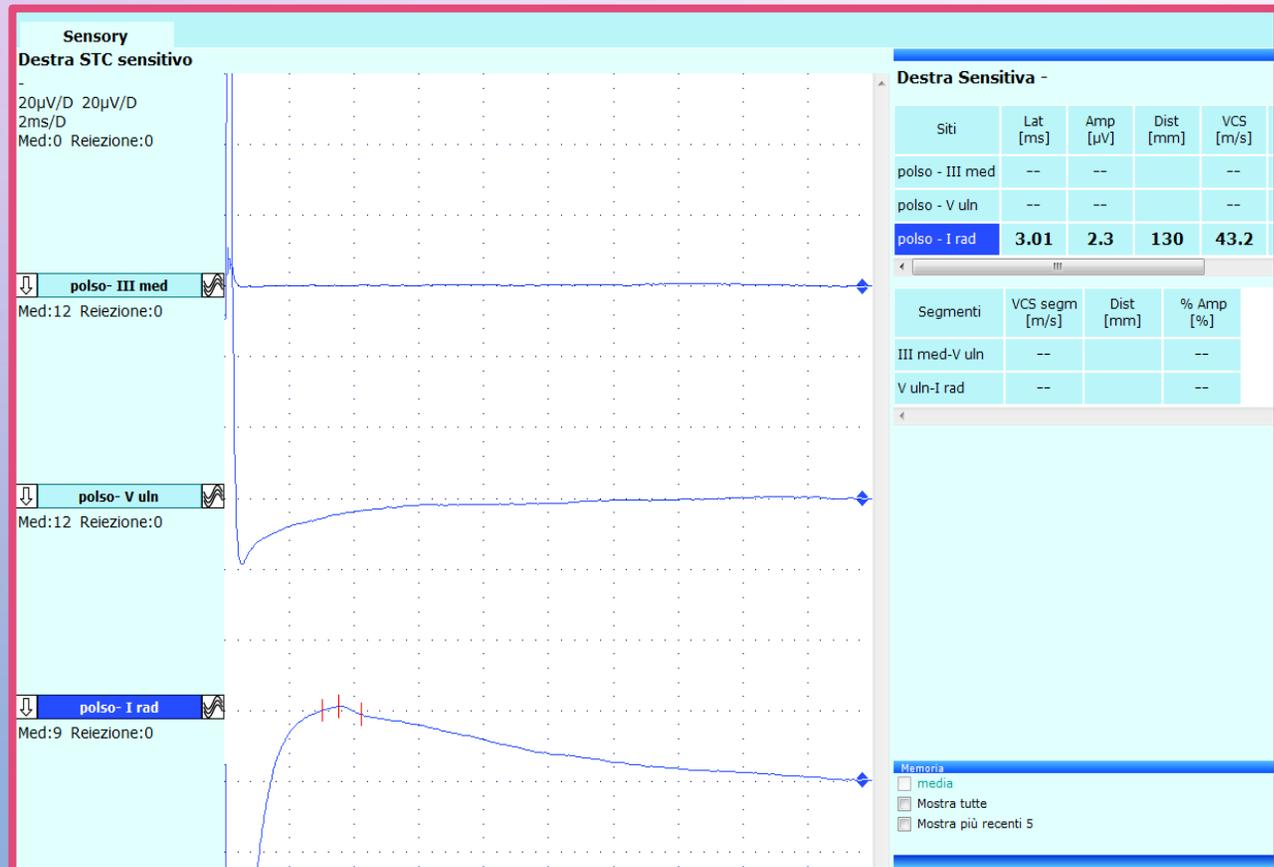

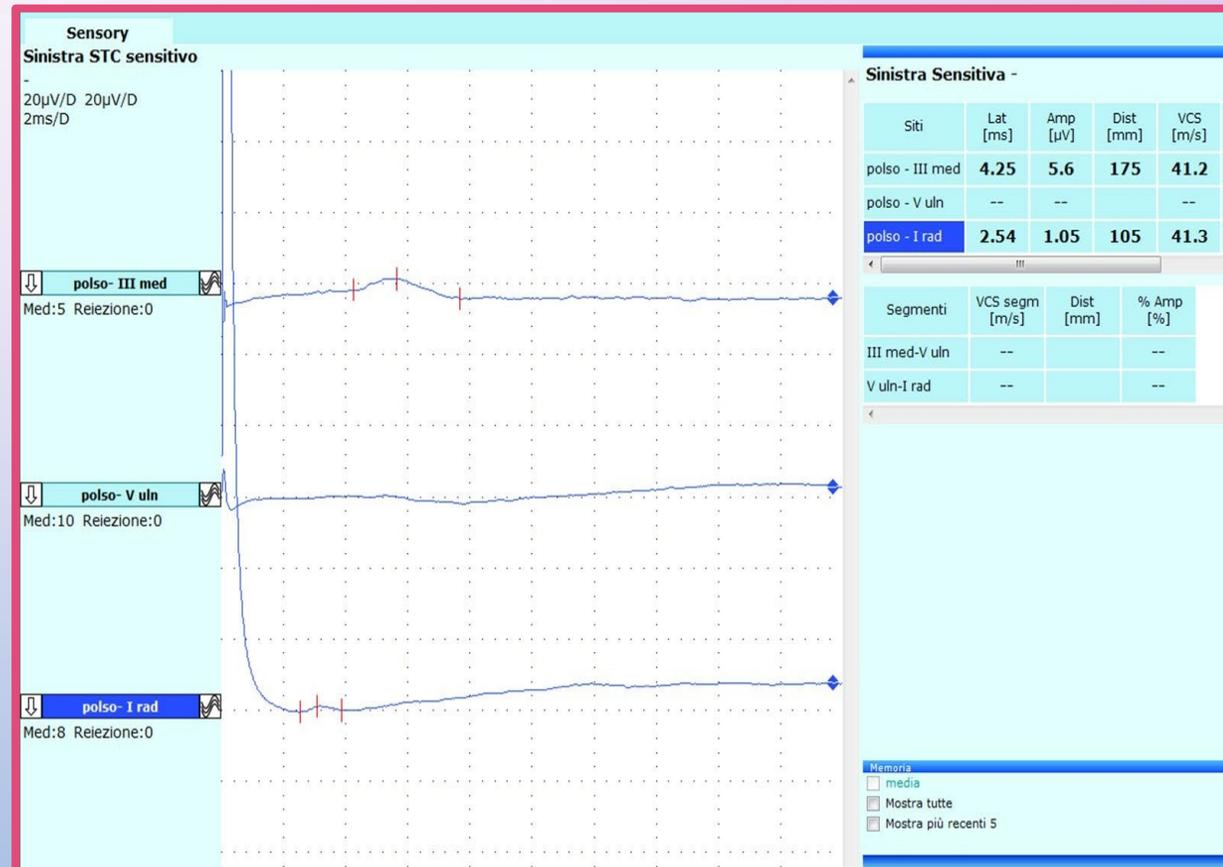

**Concorso disciplina Neurologia – AUSL
Modena**
Decisione n 2366 del 19-9-2024

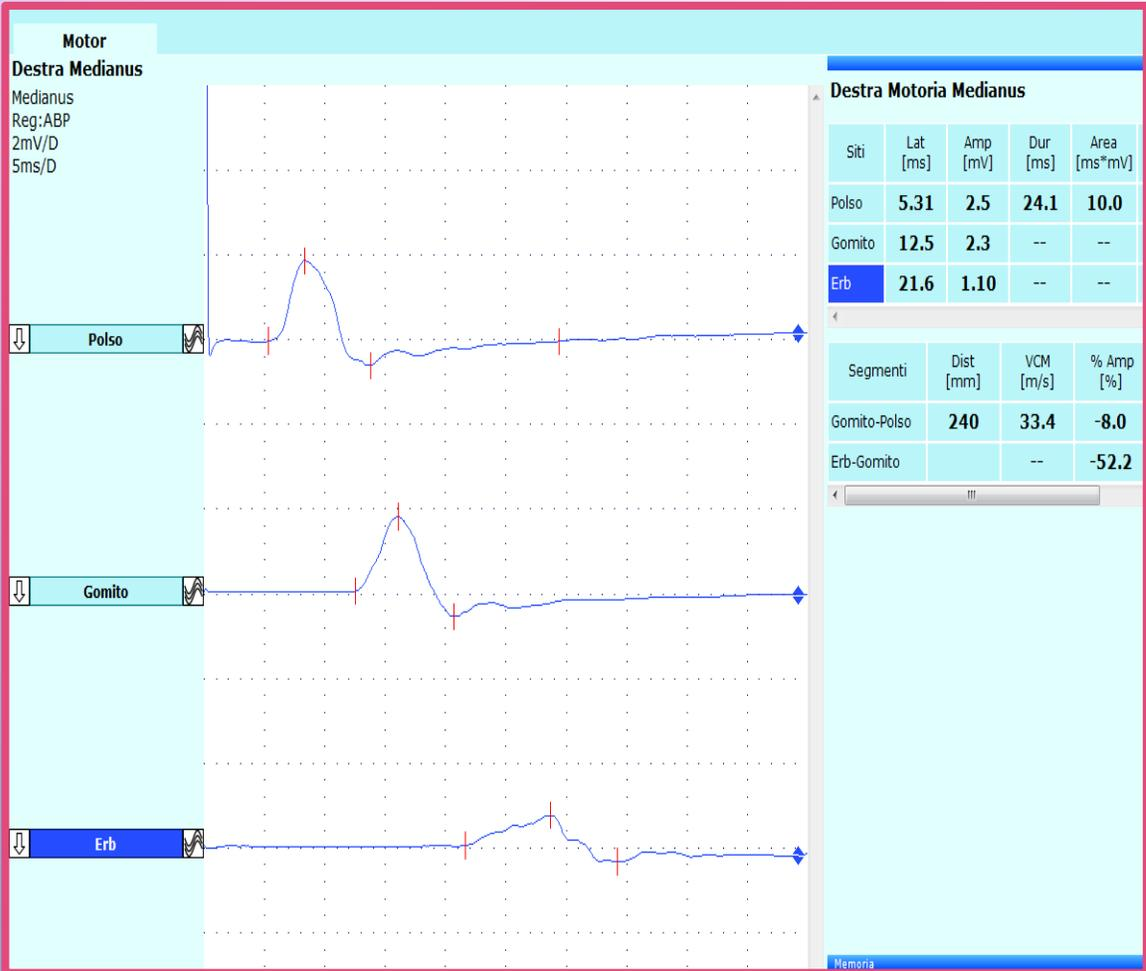

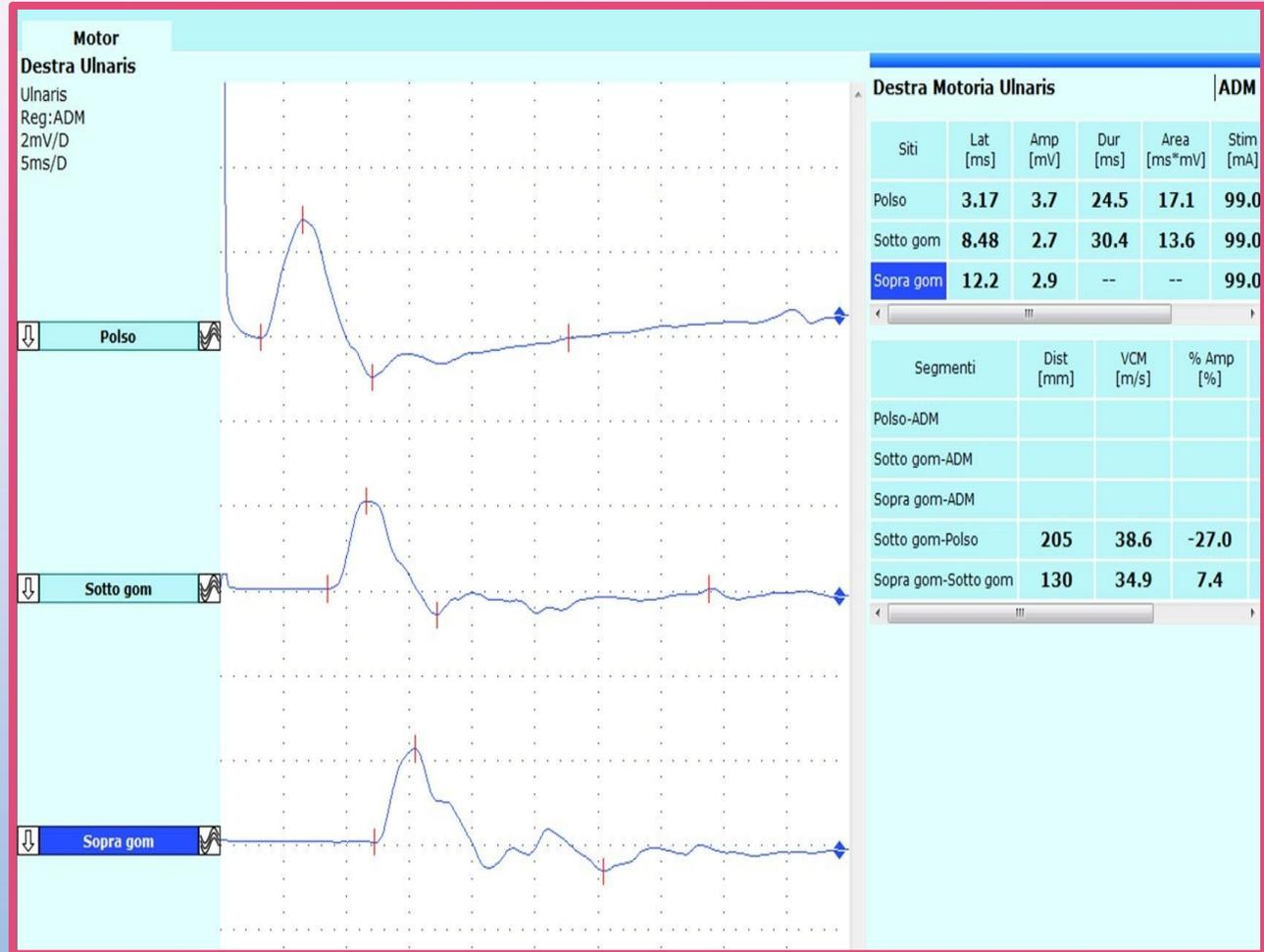

**Concorso disciplina Neurologia – AUSL
Modena**
Decisione n 2366 del 19-9-2024



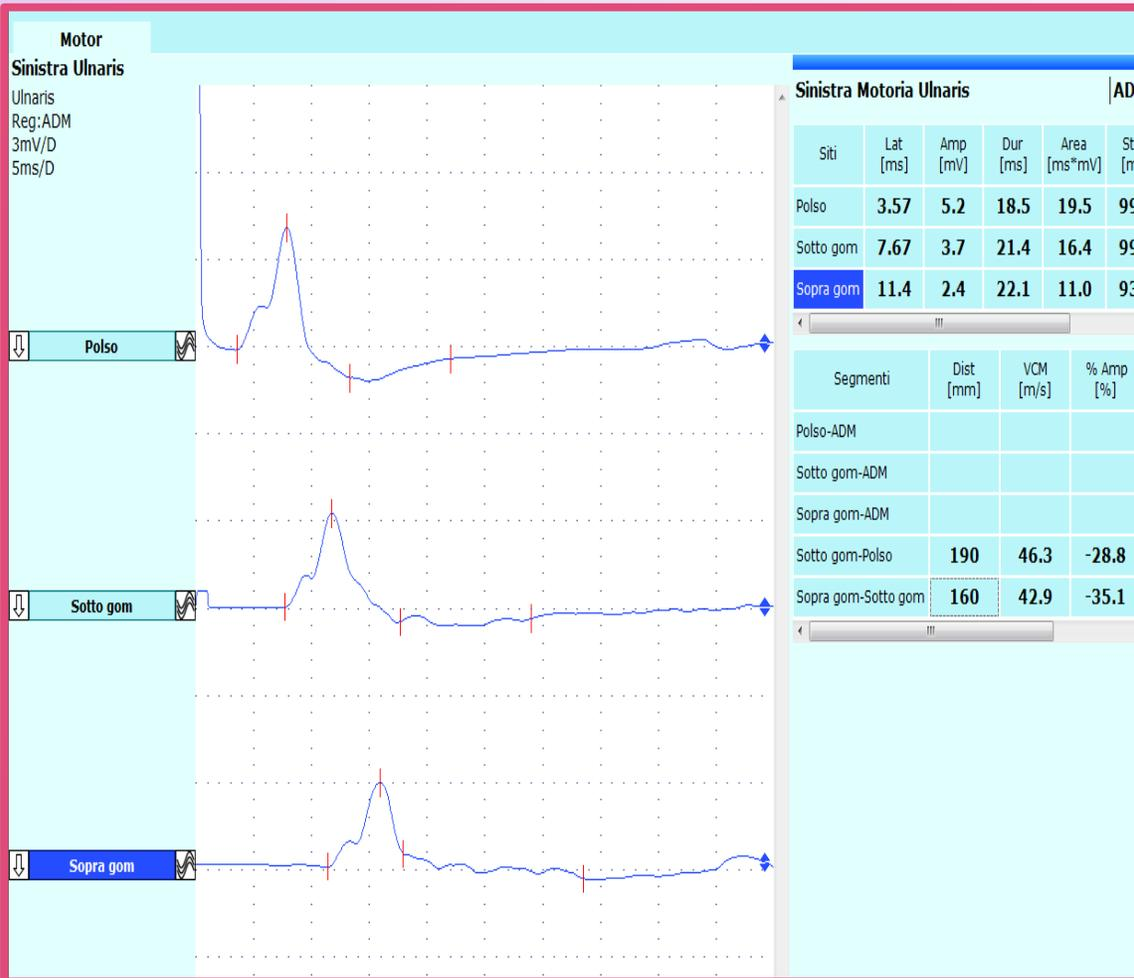

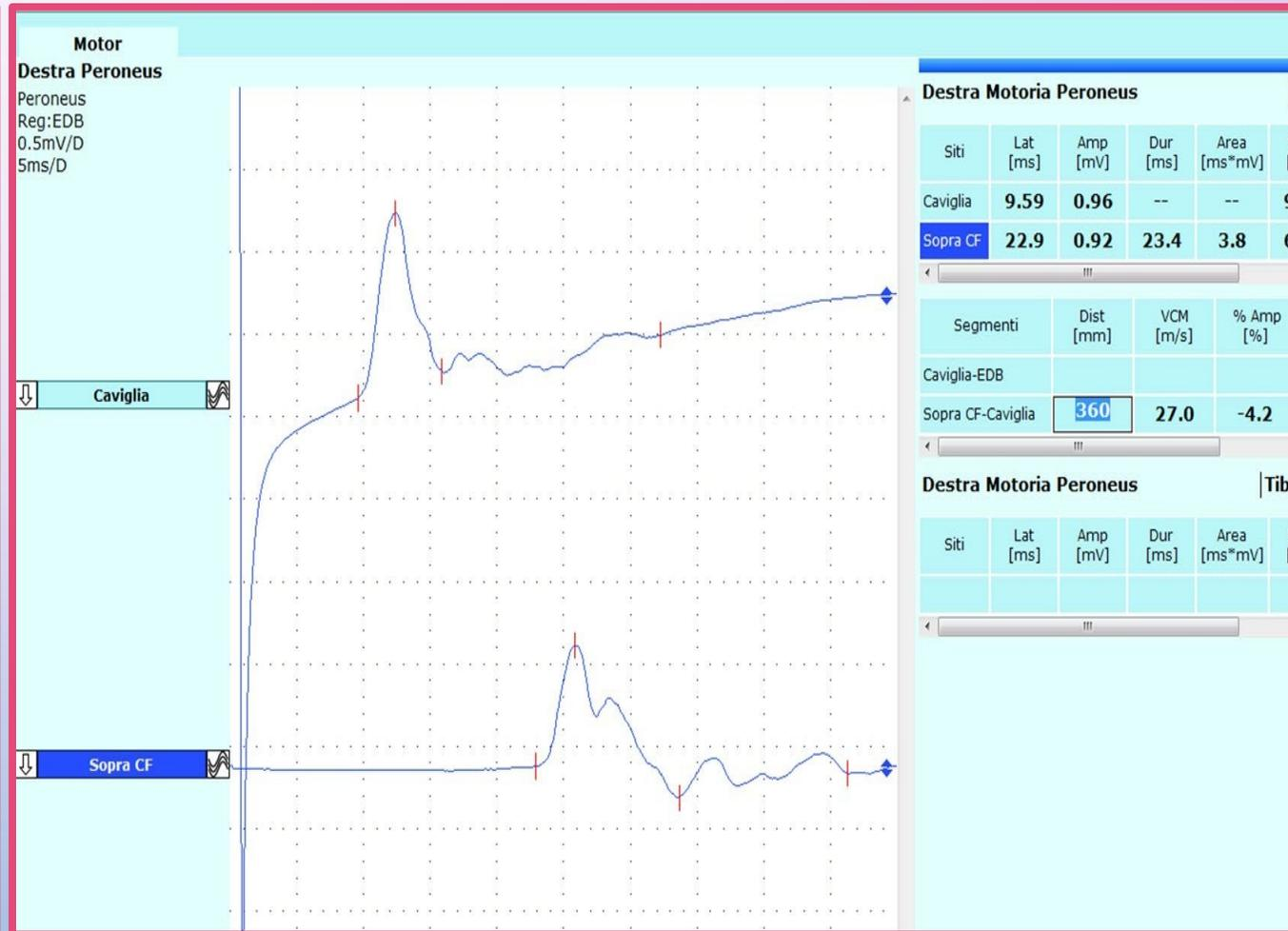

**Concorso disciplina Neurologia – AUSL
Modena**
Decisione n 2366 del 19-9-2024



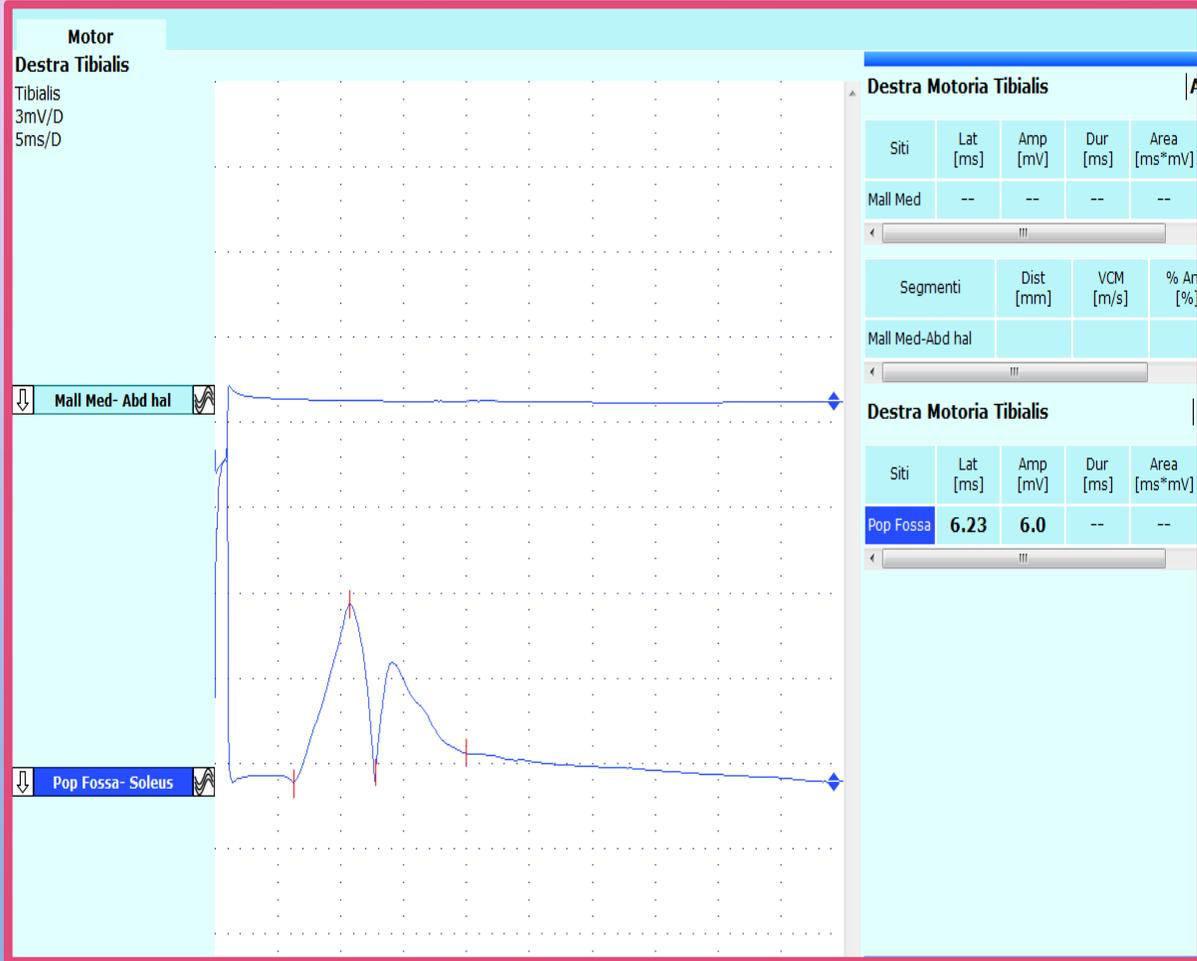

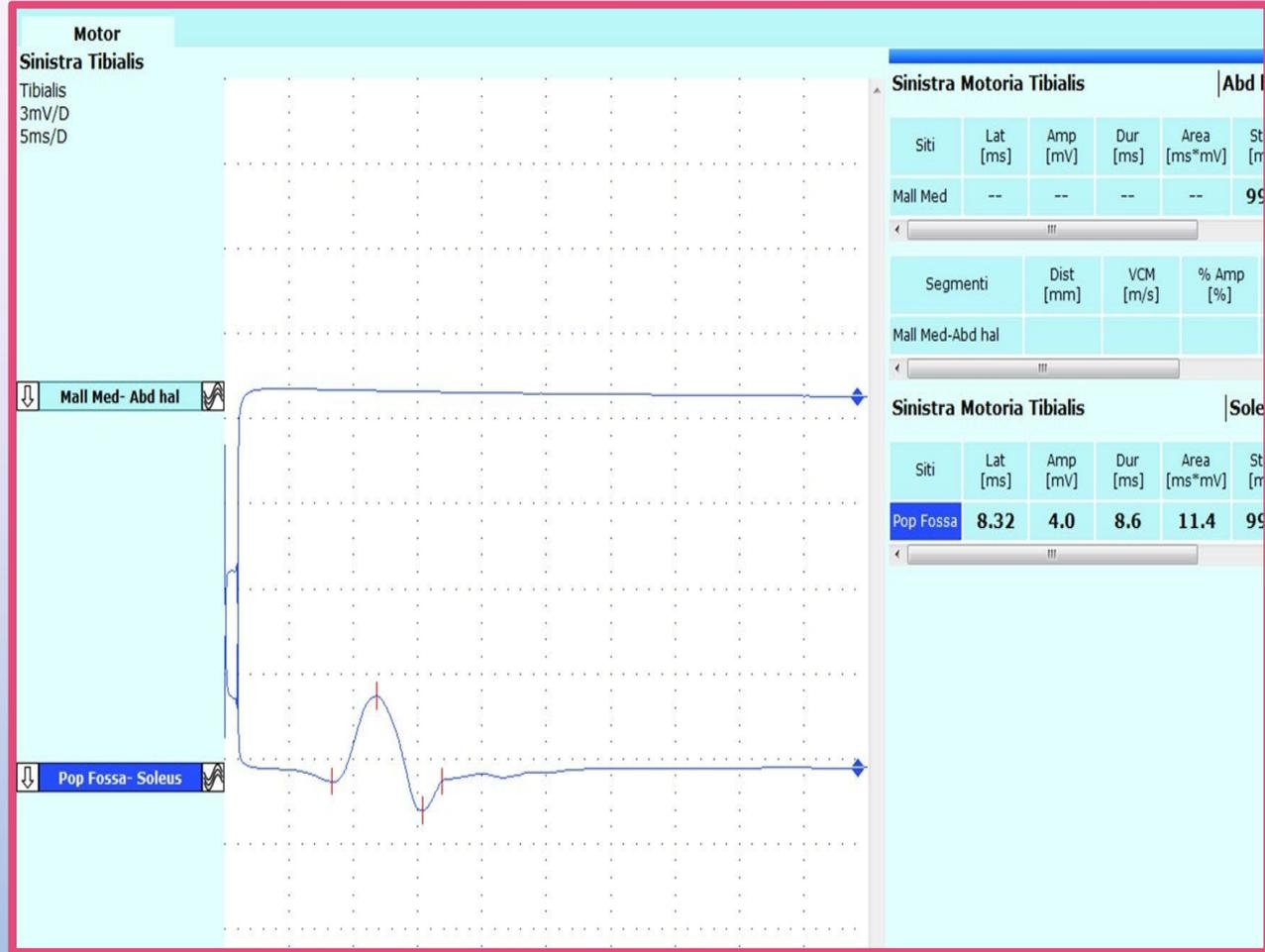

**Concorso disciplina Neurologia – AUSL
Modena**
Decisione n 2366 del 19-9-2024





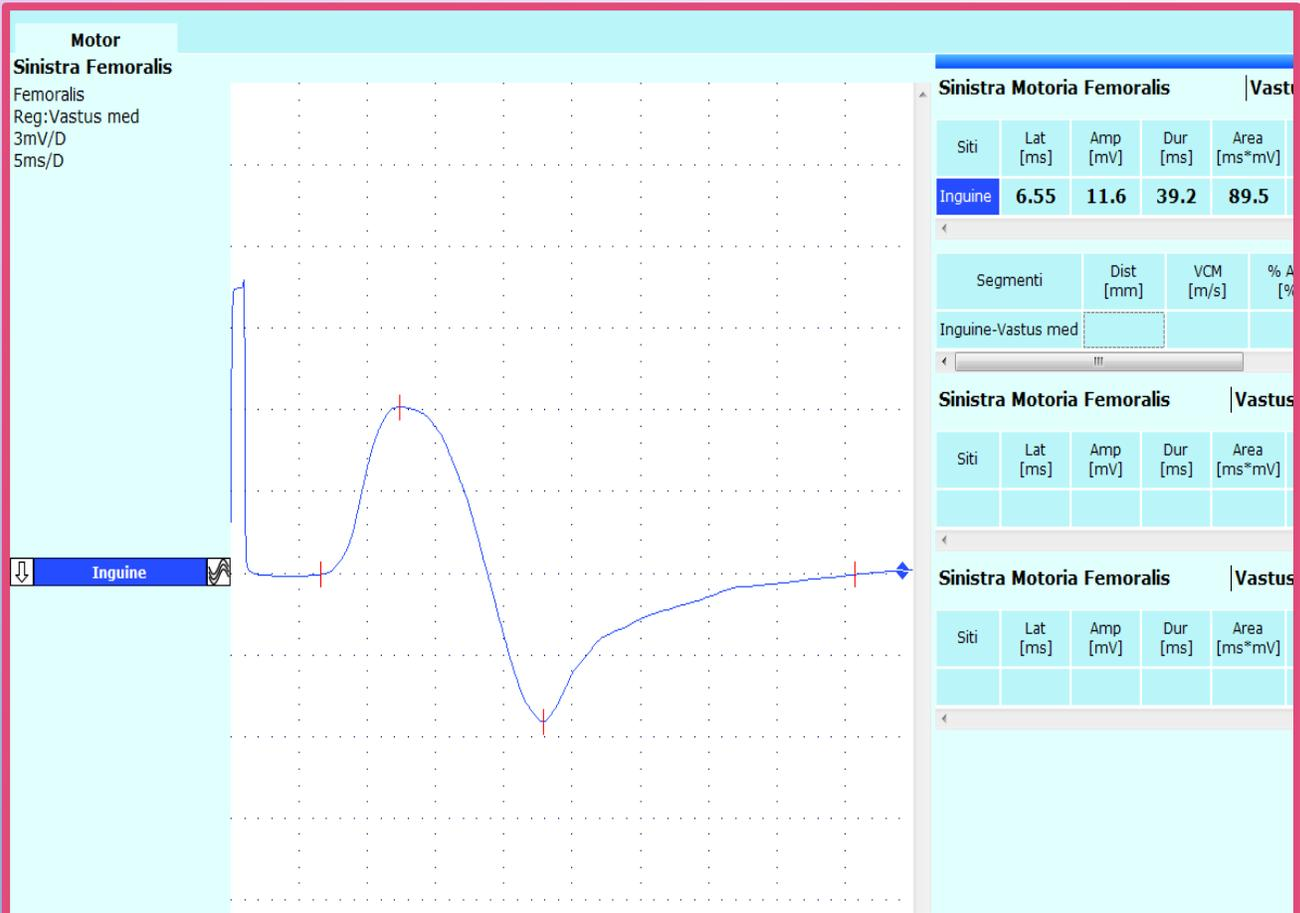

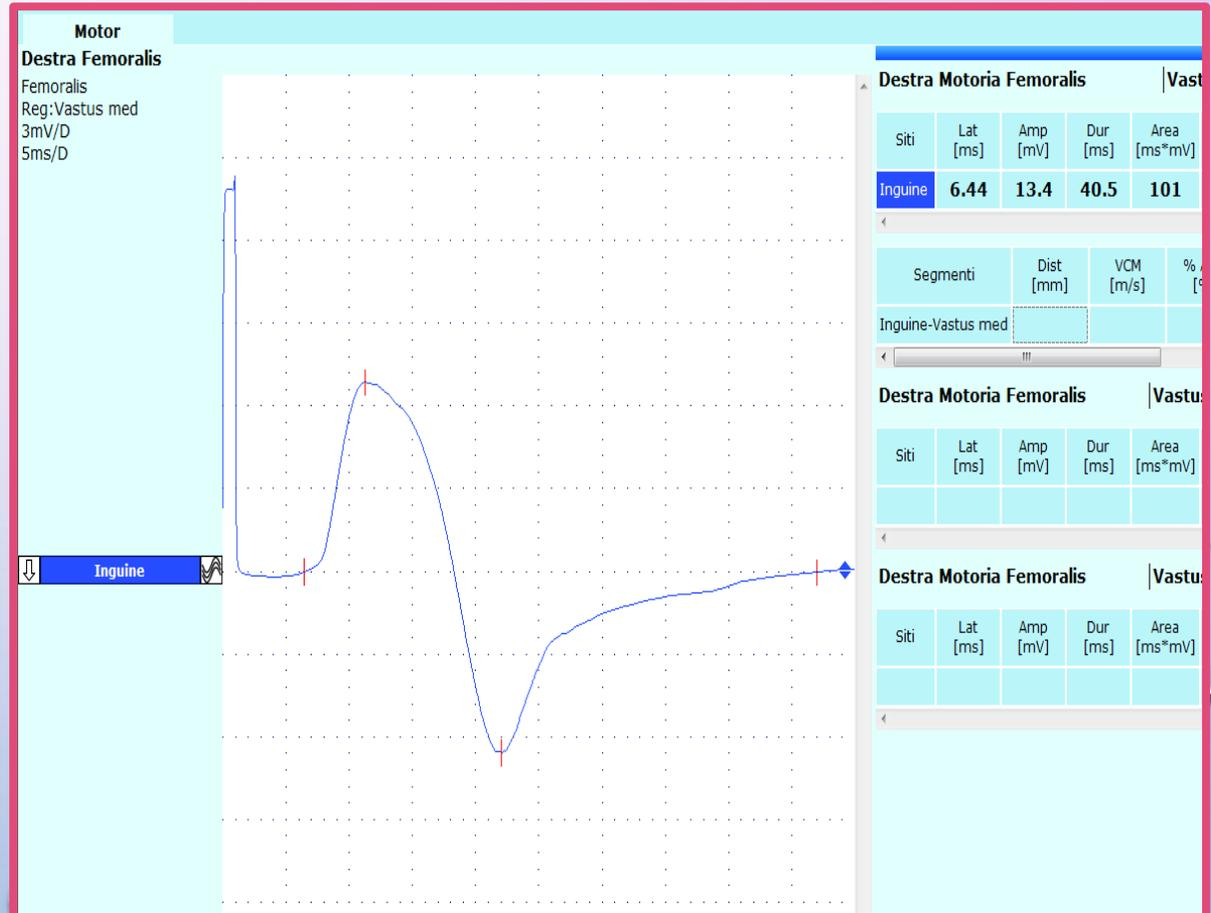

Concorso disciplina Neurologia – AUSL
Modena
Decisione n 2366 del 19-9-2024



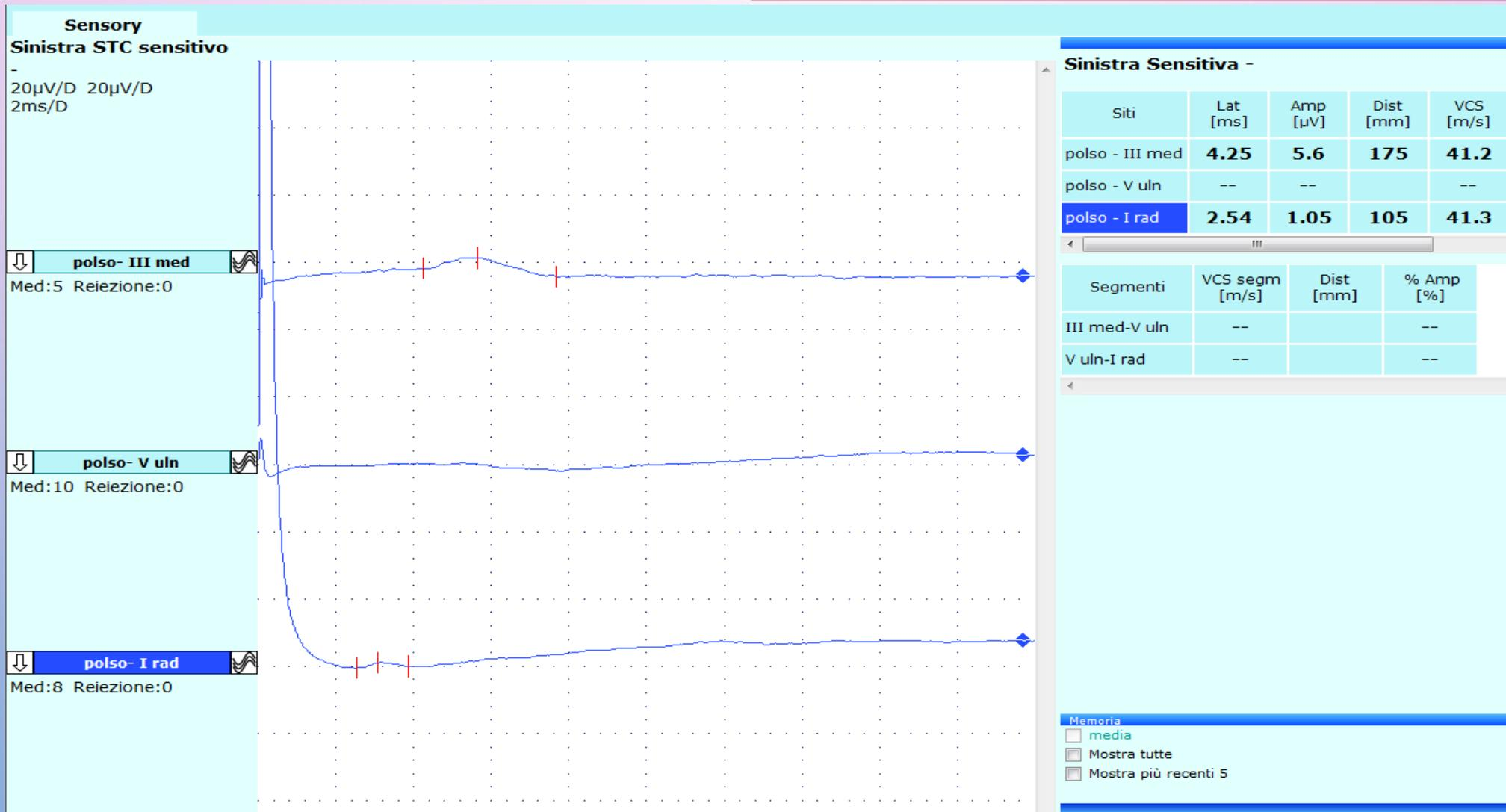

**Concorso disciplina Neurologia – AUSL
Modena**
Decisione n 2366 del 19-9-2024



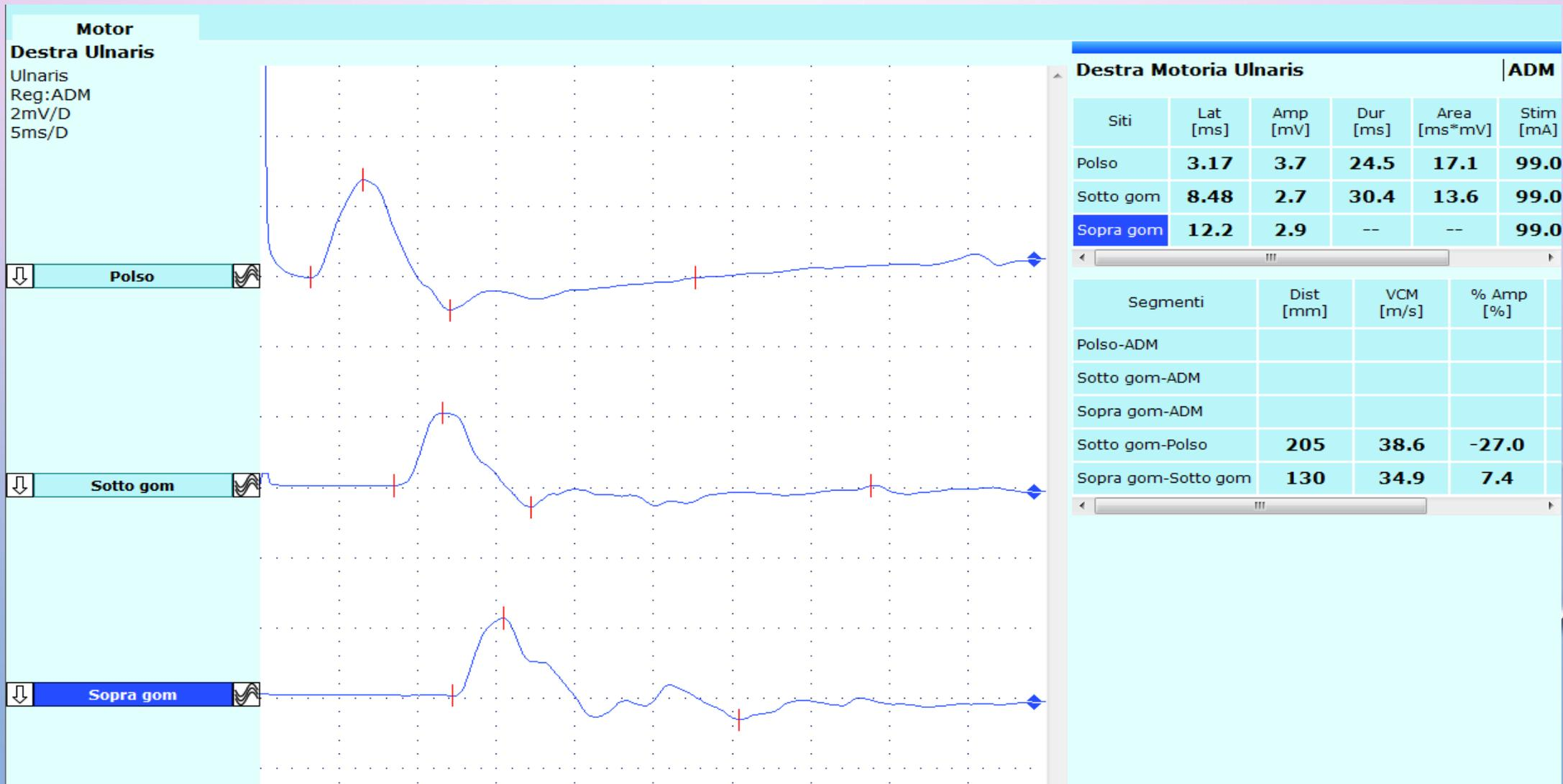

**Concorso disciplina Neurologia – AUSL
Modena**
Decisione n 2366 del 19-9-2024





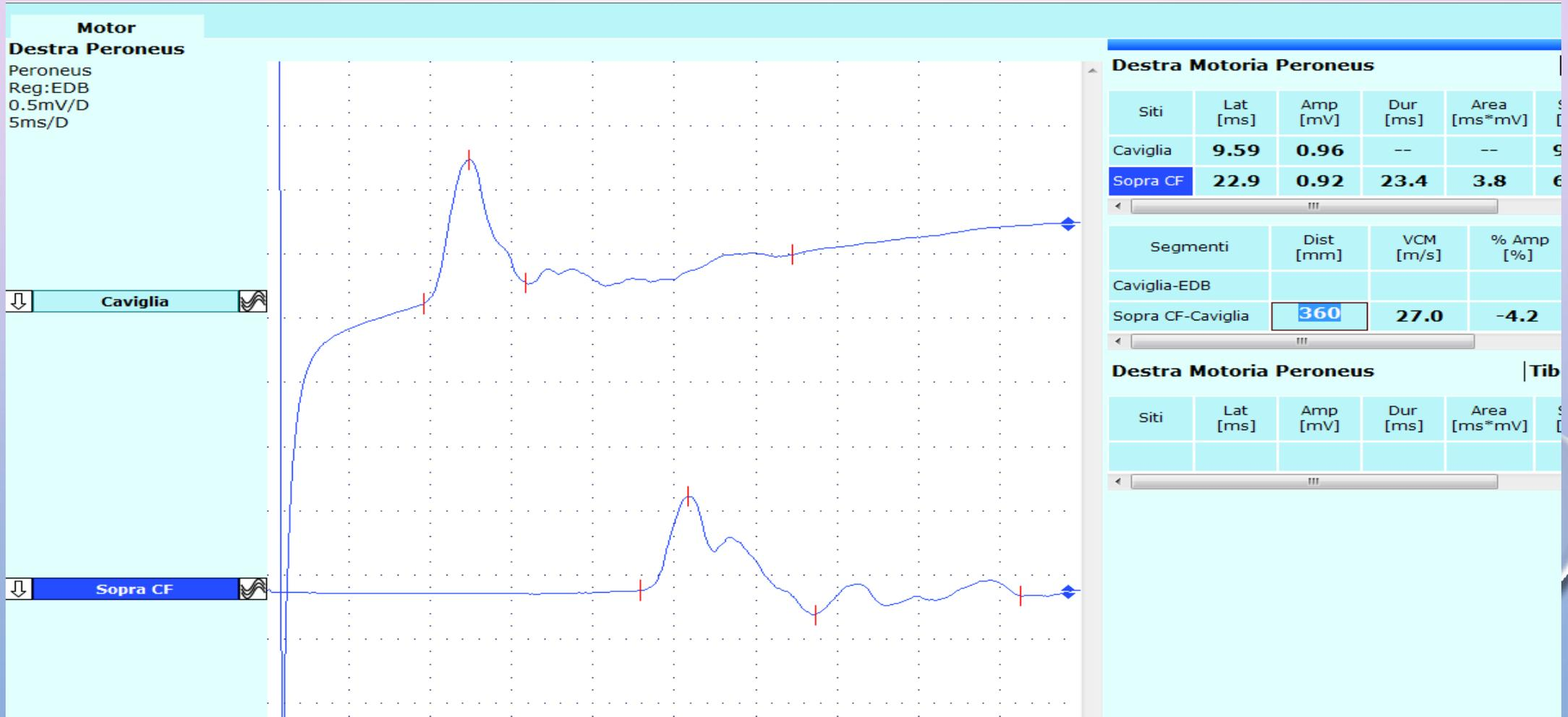

Concorso disciplina Neurologia – AUSL
Modena
Decisione n 2366 del 19-9-2024

