

# **PROVA PRATICA 1**

## **CASO CLINICO EEG**

**DESCRIZIONE DEL TRACCIATO EEGGRAFICO ,  
IPOTESI DIAGNOSTICHE ED  
EZIOPATOGENETICHE**

### **Donna di 75aa**

- **Urosepsi e lesione uretrale dopo sostituzione di stent JJ in pz con ca renale dx, recidiva eteroplastica rene sn. Monorene.**
- **Successiva insufficienza renale acuta ( IRA), trattata con idratazione ev e furosemide. Creatinina: 4,01. GFR: 10.**
- **Ripresa valida della diuresi a 150cc/h**
- **Emocoltura positiva per pseudomonas auroginosa, avviata terapia con Cefepime( per 4gg), poi sospeso per sospetta tossicità in corso di IRA**
- **Da circa 5 gg prima della nostra consulenza: pz confusa e soporosa**
- **TAC encefalo: negativa per lesioni acute.**
- **Dosaggio plasmatico del cefepime = 23mcg/ml, superiore ai limiti raccomandati**
- **Rachicentesi: chimico fisico, 2 cellule; lieve iperproteinorrachia ( 66mg/dl): limpido acqua di roccia**

**Donna di 75aa**

- **EON ( sintesi): pz vigile, confusa, collaborante. Esegue ordini semplici ma non complessi. Non turbe delle funzioni linguistiche. Non deficit a carico dei nervi cranici e segmentali ai 4 arti. ROT normoevocabili e simmetrici. SCP: indifferente bilateralmente.**

**Creatinina: 4,94mg/dl . GFR: 8ml/min**

**EEG**

**Concorso disciplina Neurologia – AUSL  
Modena  
Decisione n 2366 del 19-9-2024**



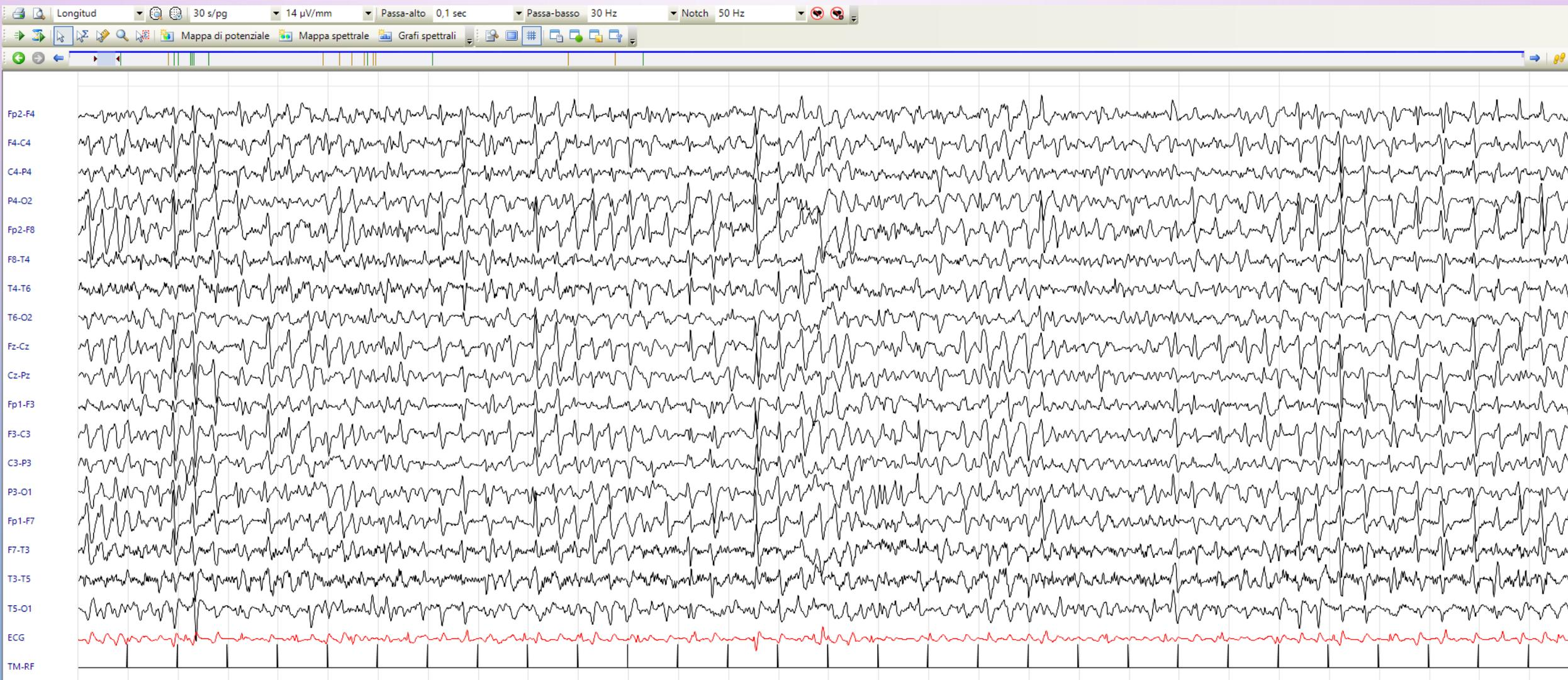

**Concorso disciplina Neurologia – AUSL  
Modena**  
**Decisione n 2366 del 19-9-2024**



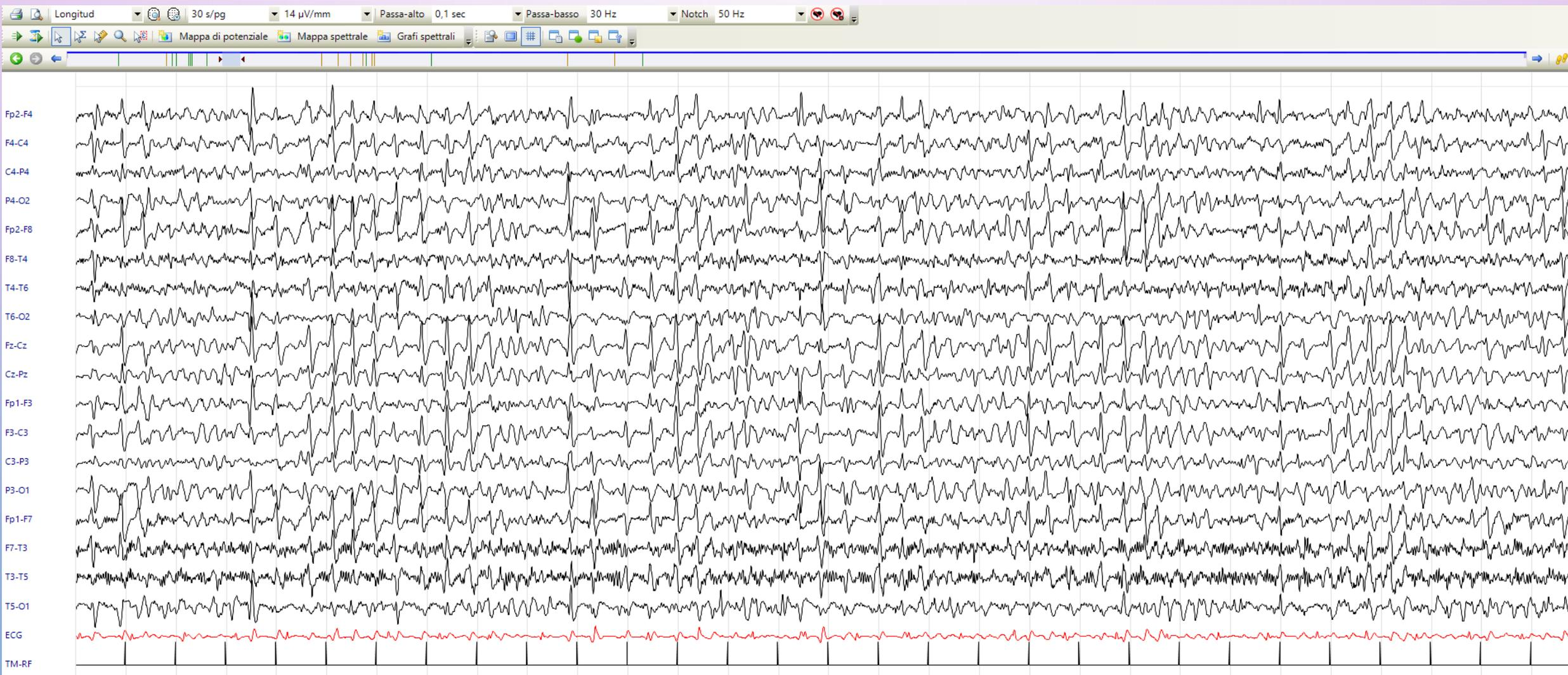

**Concorso disciplina Neurologia – AUSL  
Modena**  
**Decisione n 2366 del 19-9-2024**



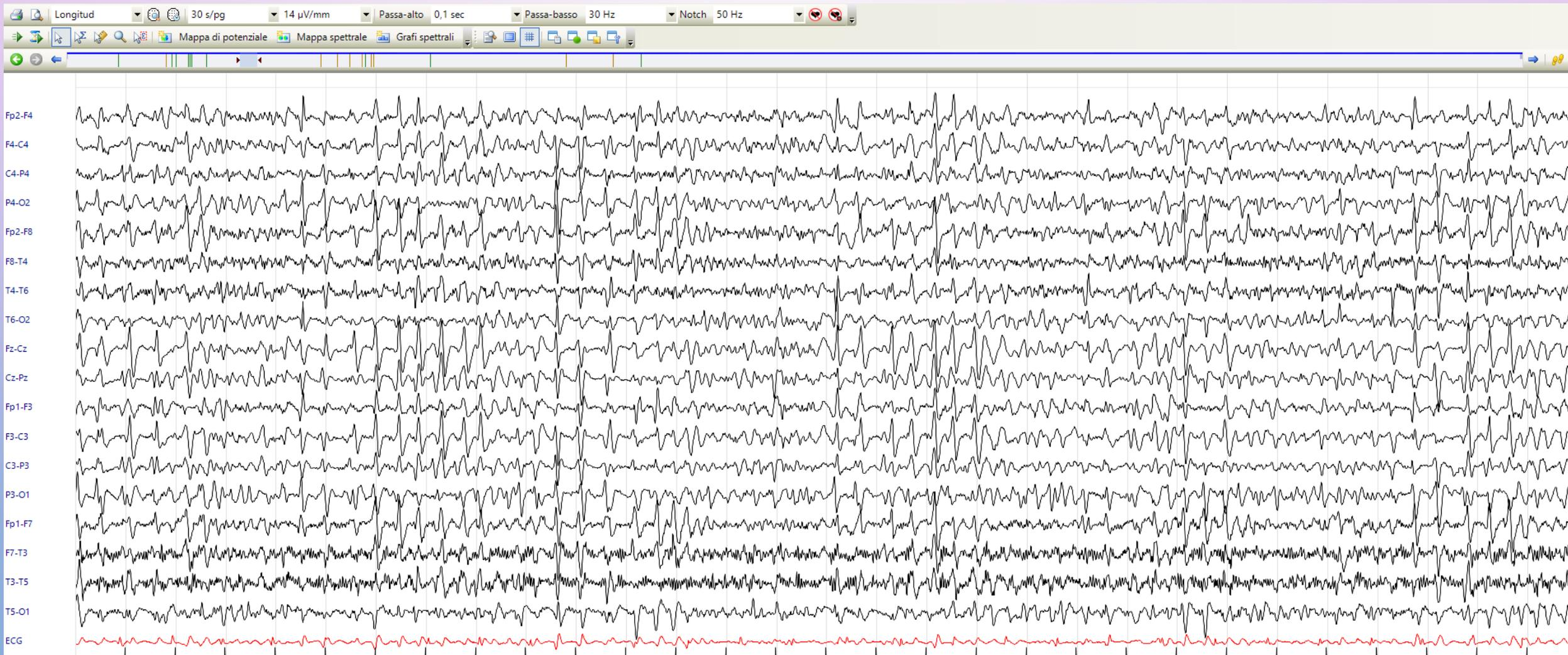

**Concorso disciplina Neurologia – AUSL  
Modena**  
**Decisione n 2366 del 19-9-2024**



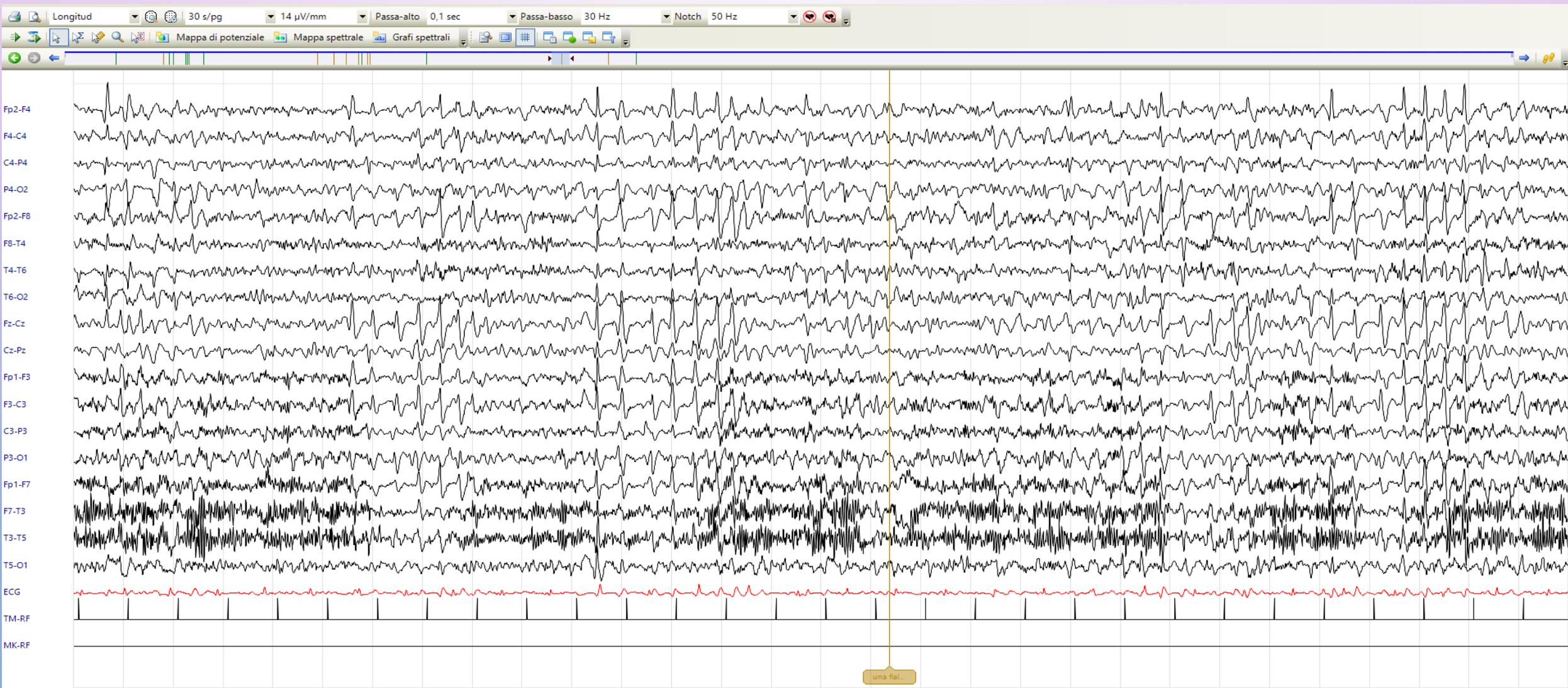

**Concorso disciplina Neurologia – AUSL  
Modena  
Decisione n 2366 del 19-9-2024**



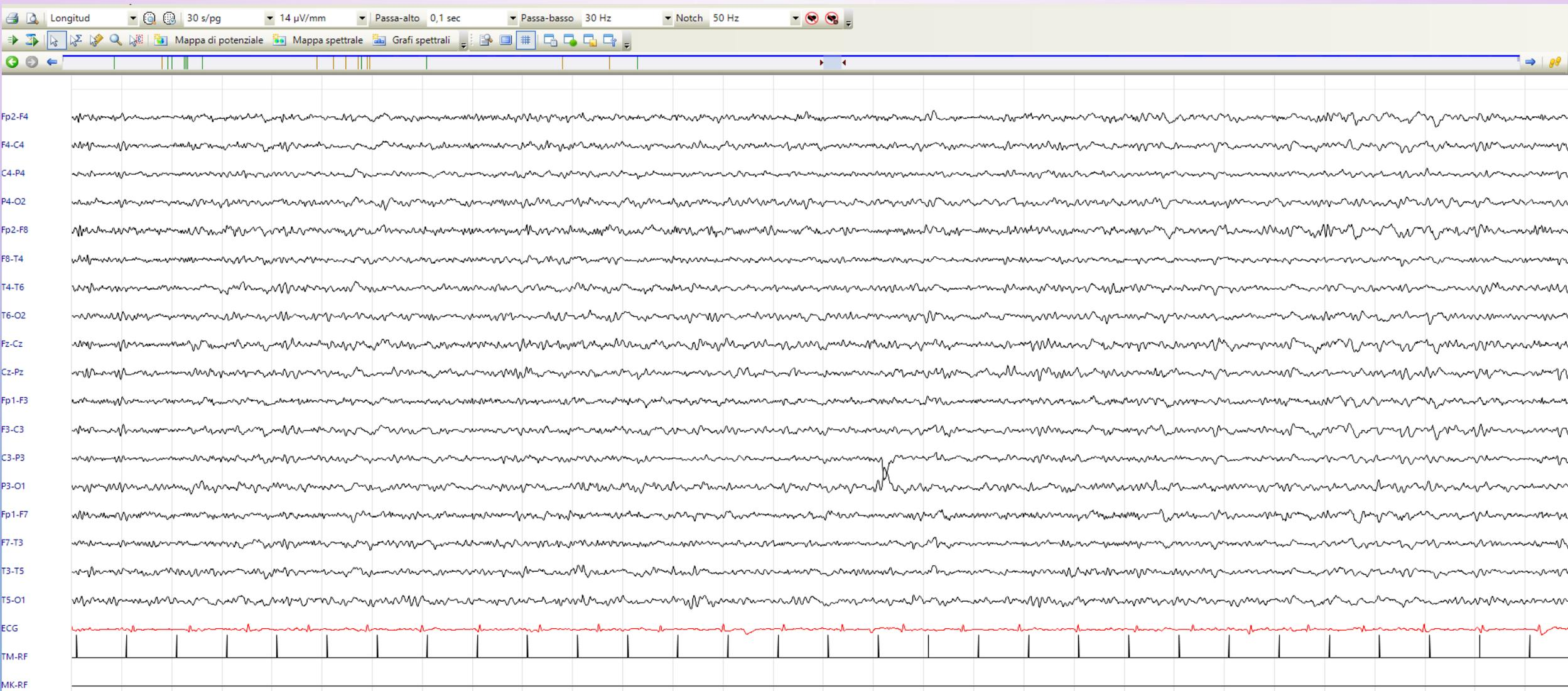

**Concorso disciplina Neurologia – AUSL  
Modena  
Decisione n 2366 del 19-9-2024**

